

Zubní banka
Výběr z kazuistik

Jirman Radek
Medidental s.r.o.





















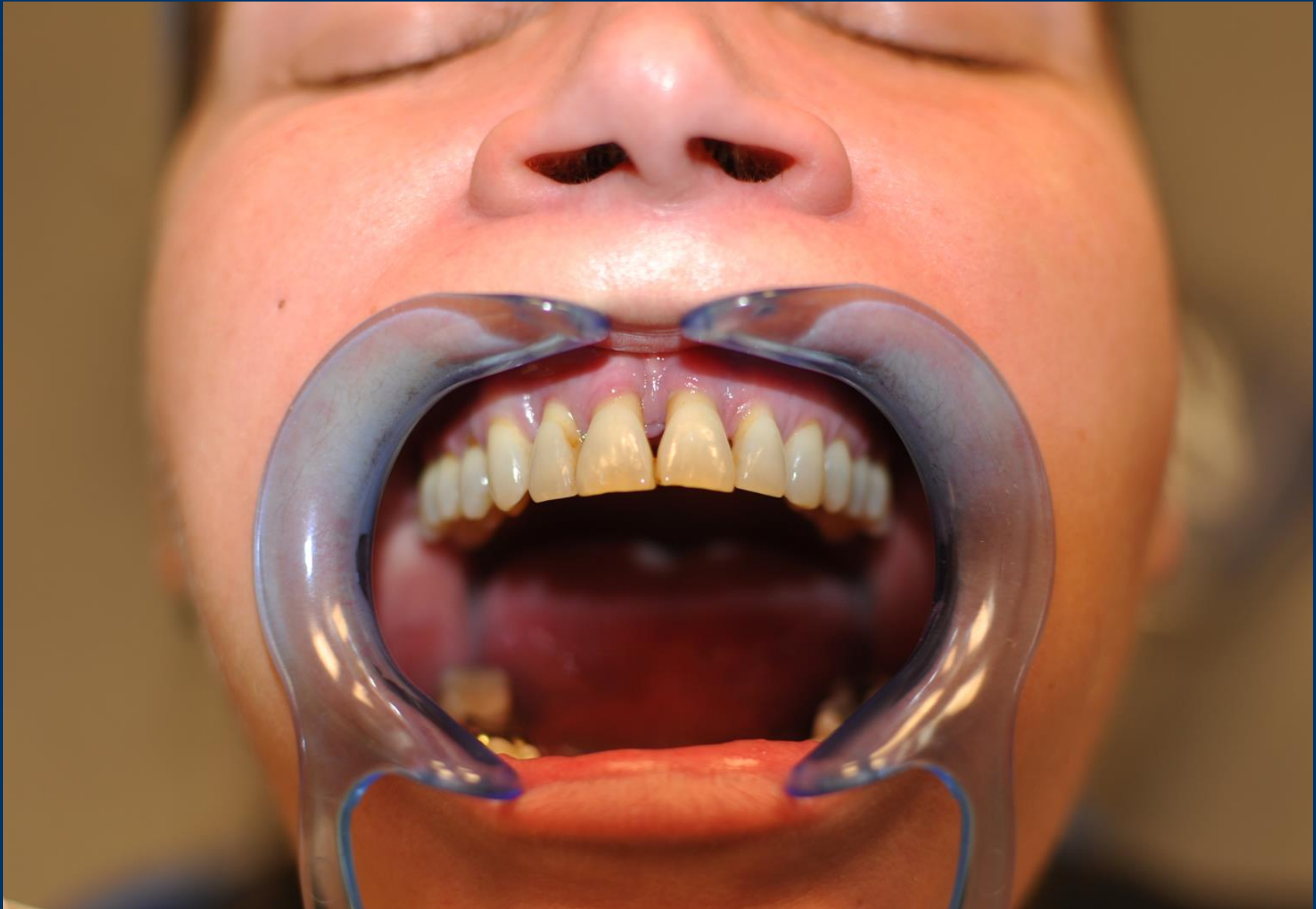

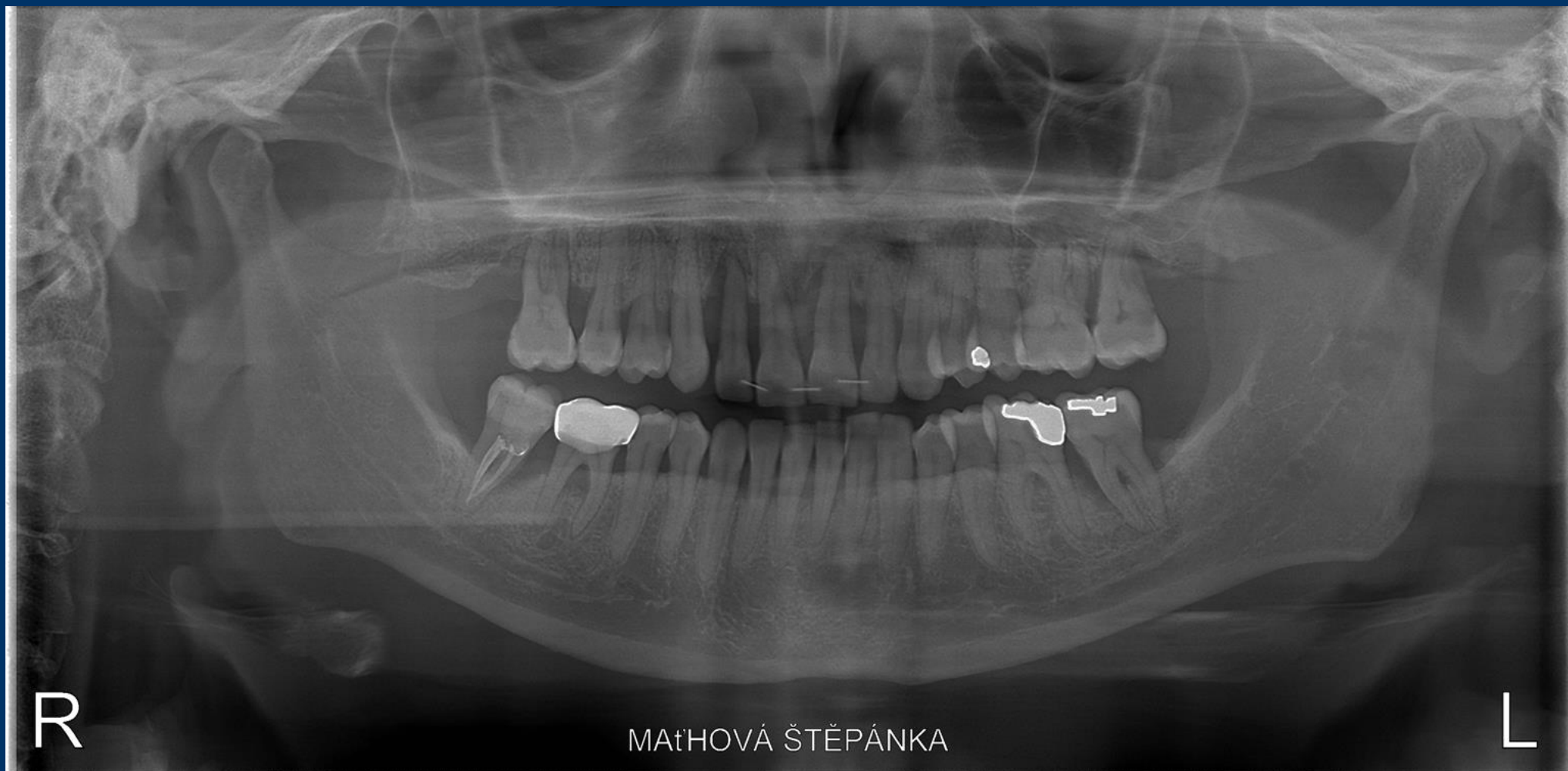

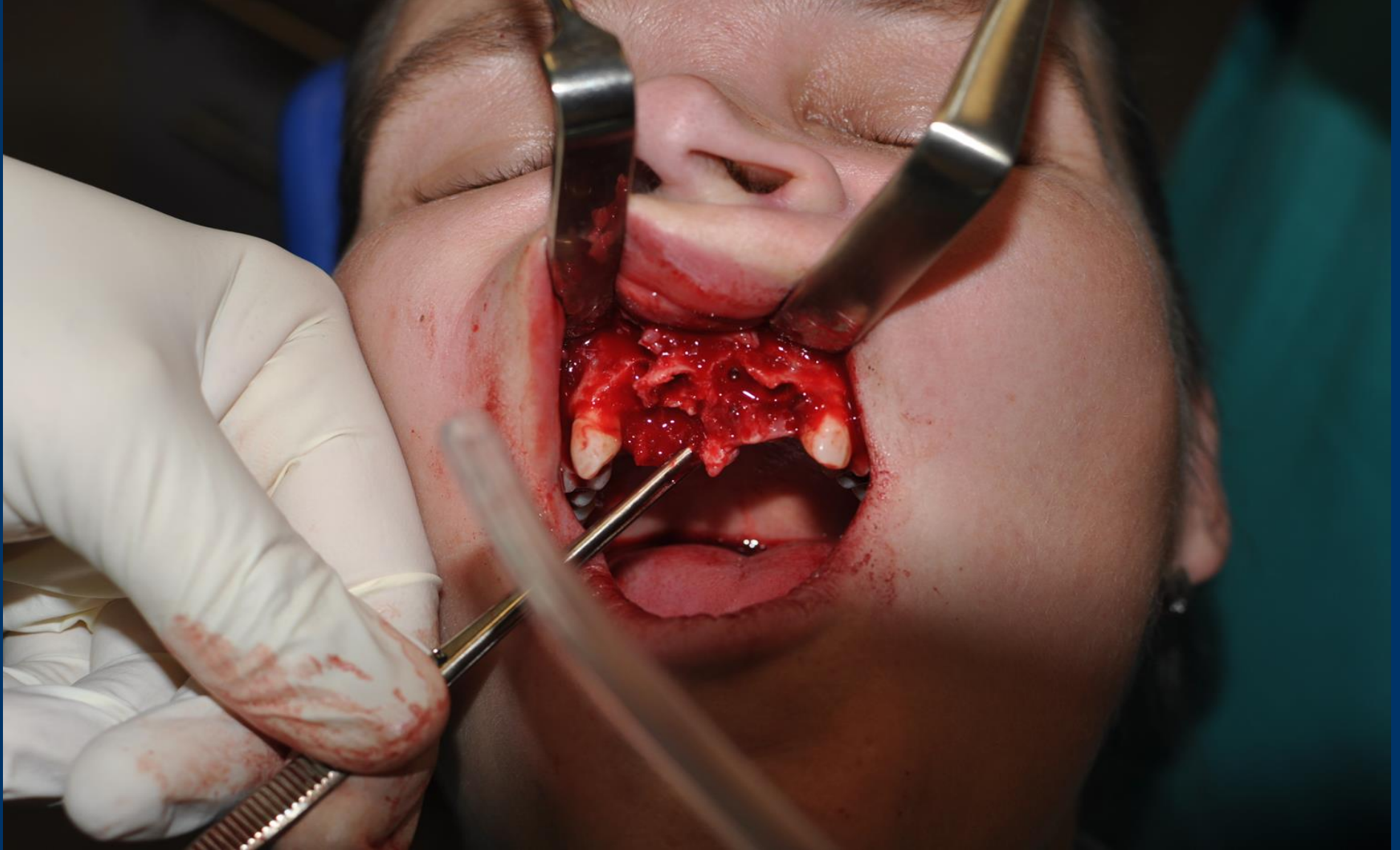

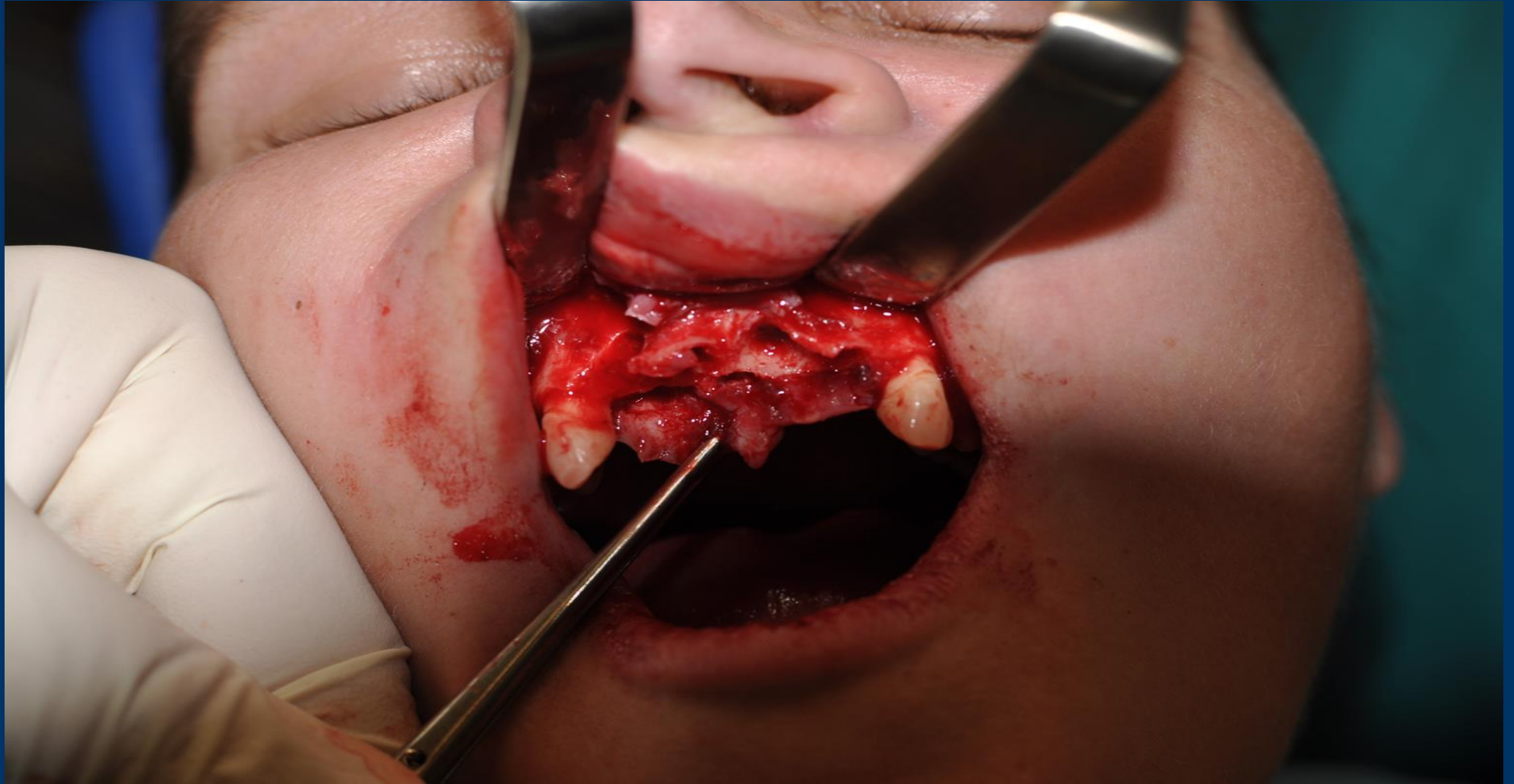

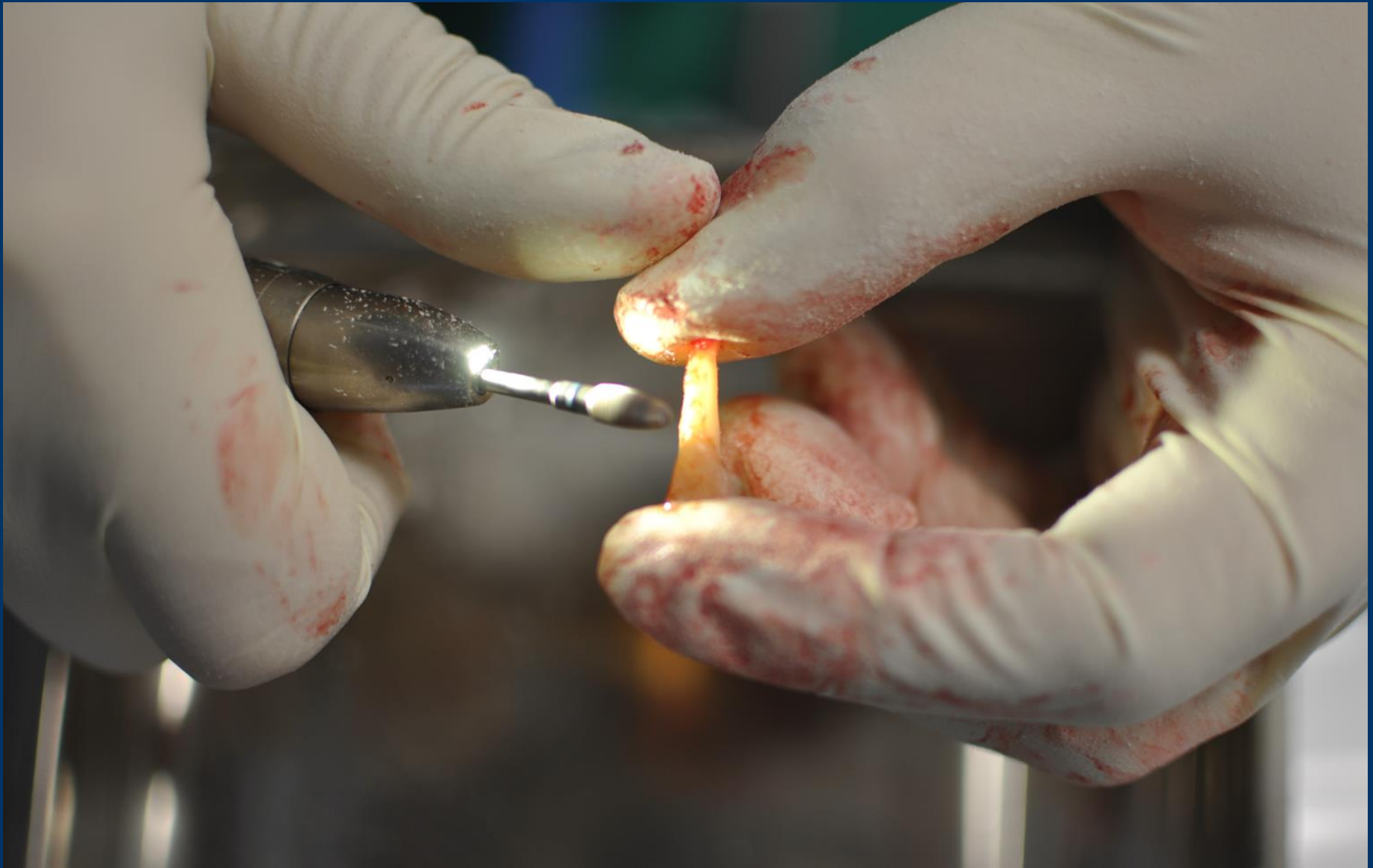

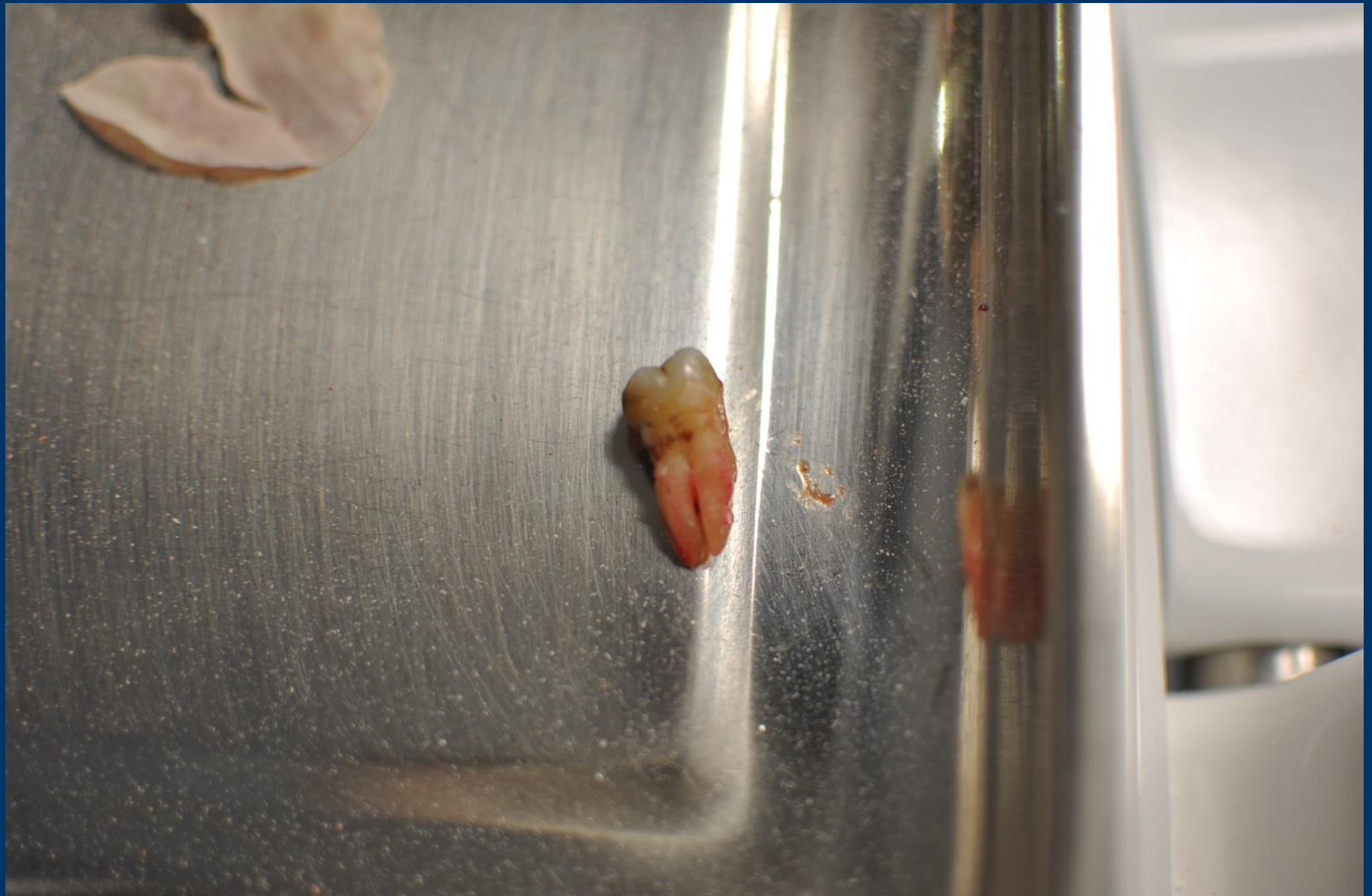

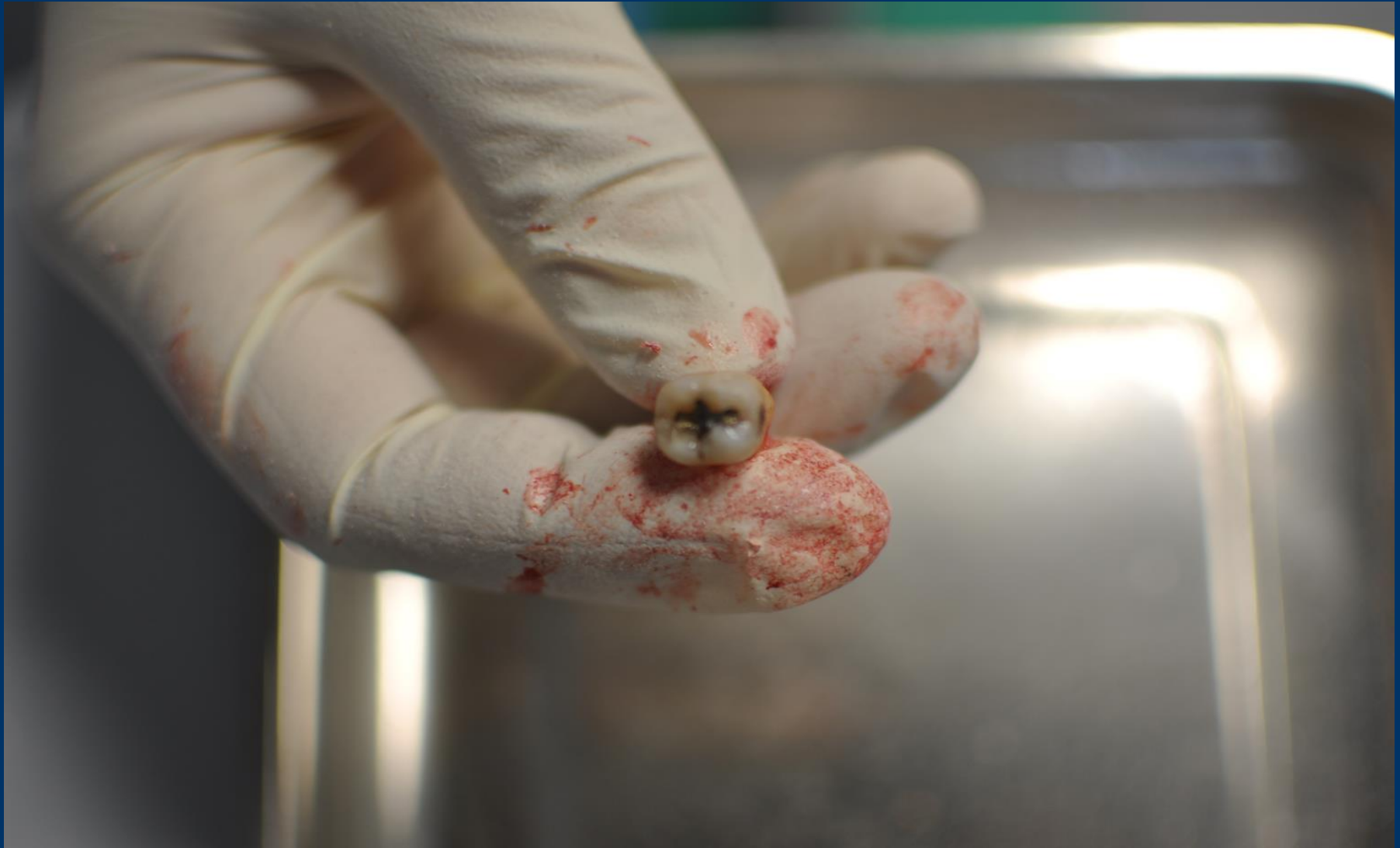

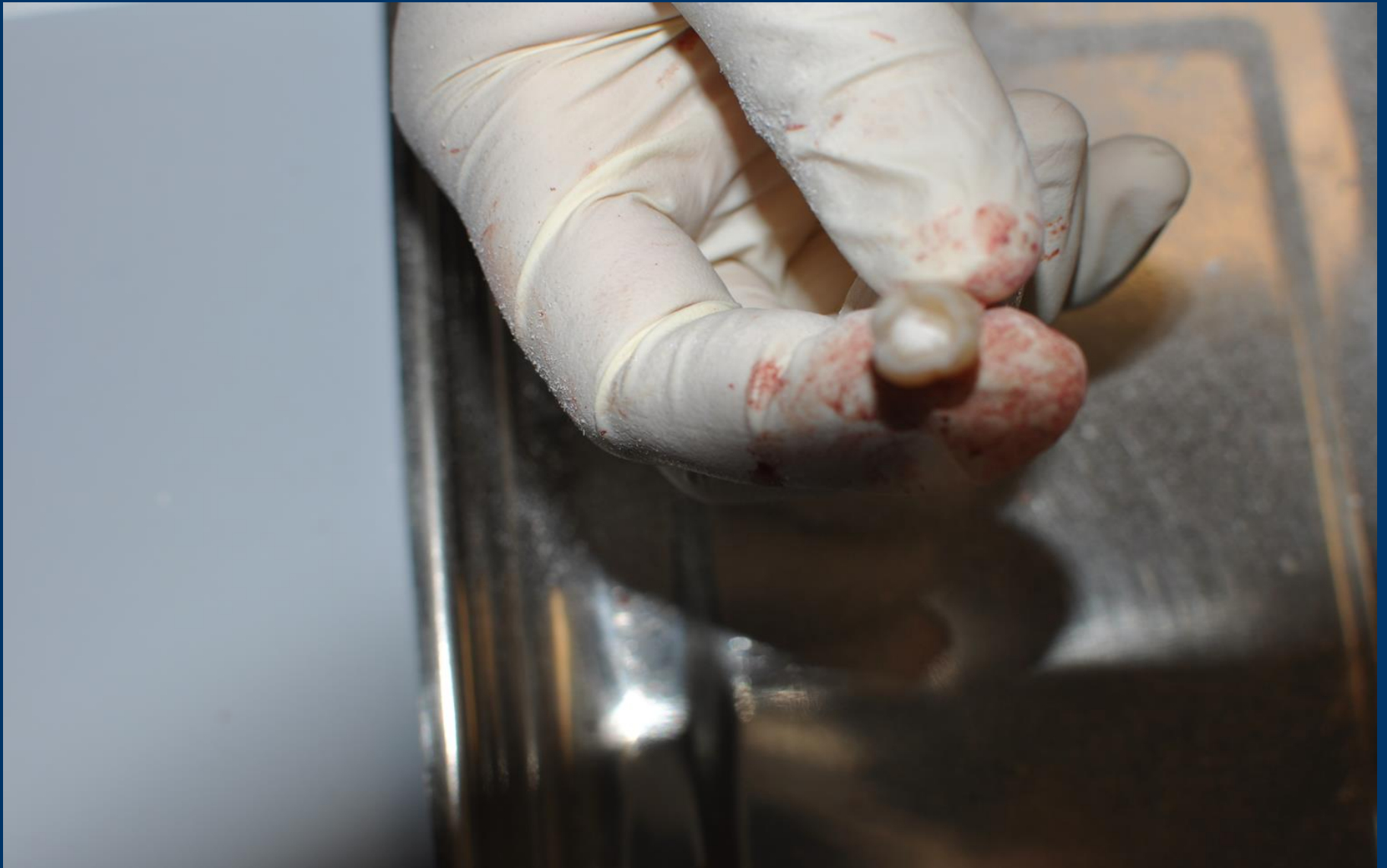

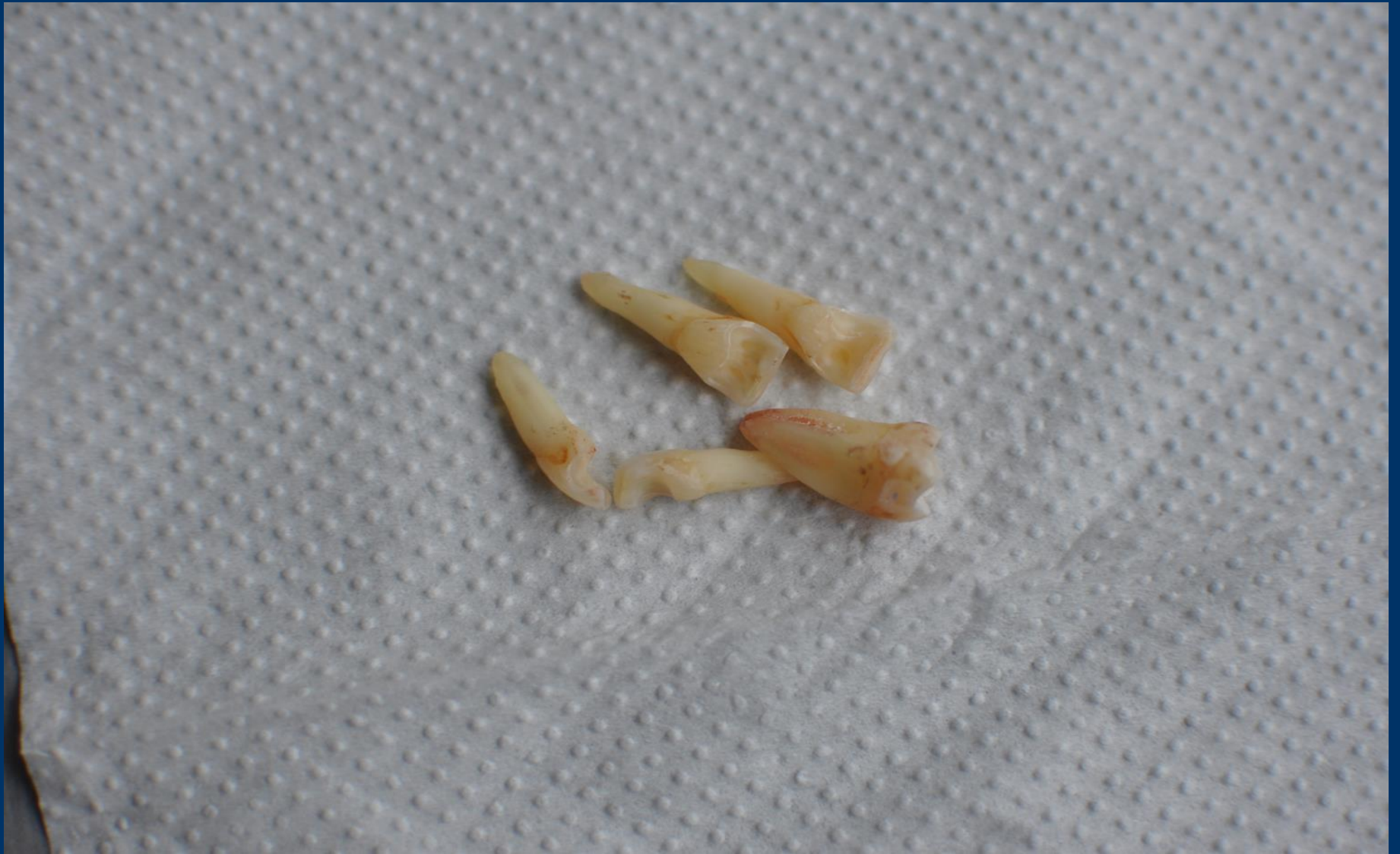

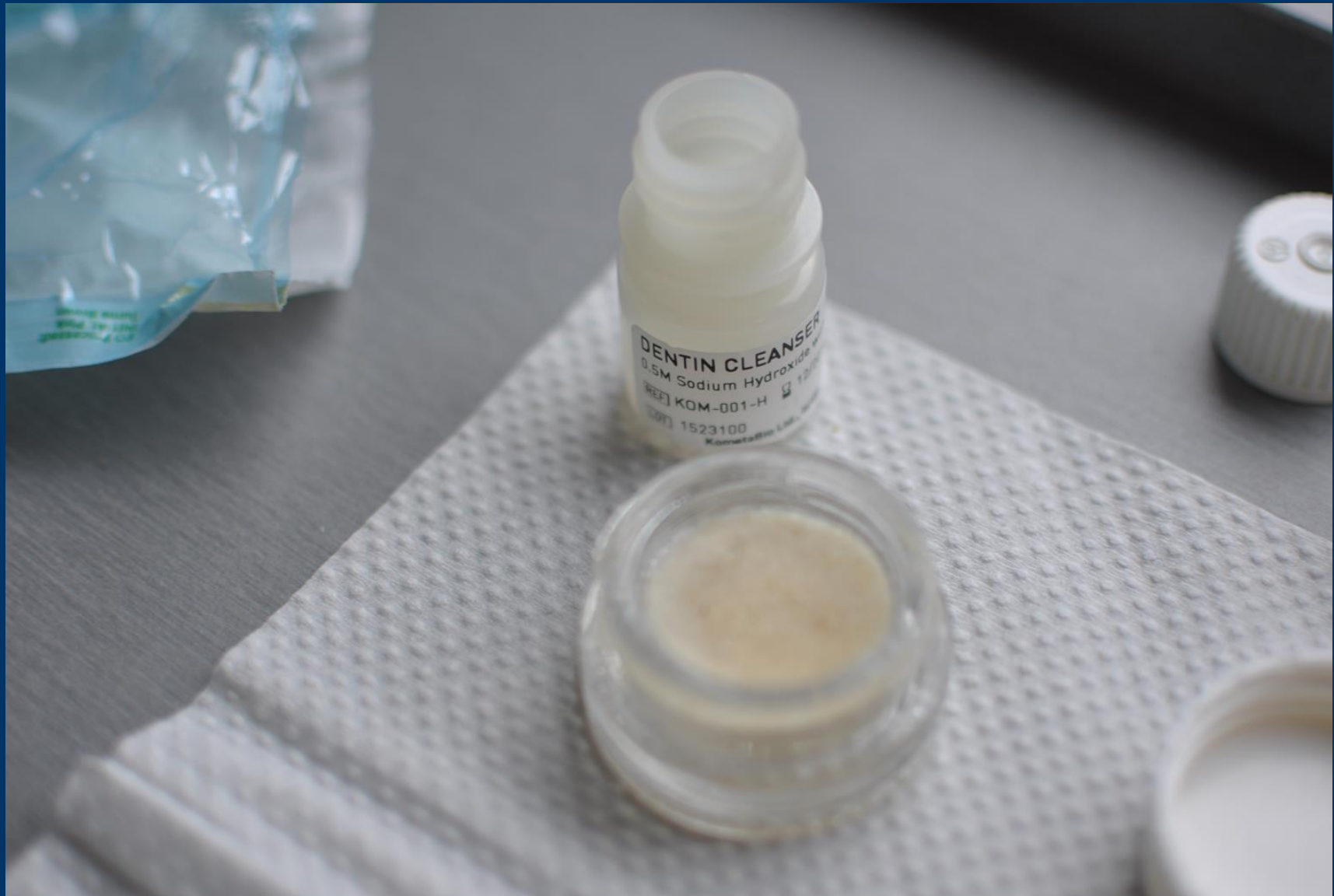

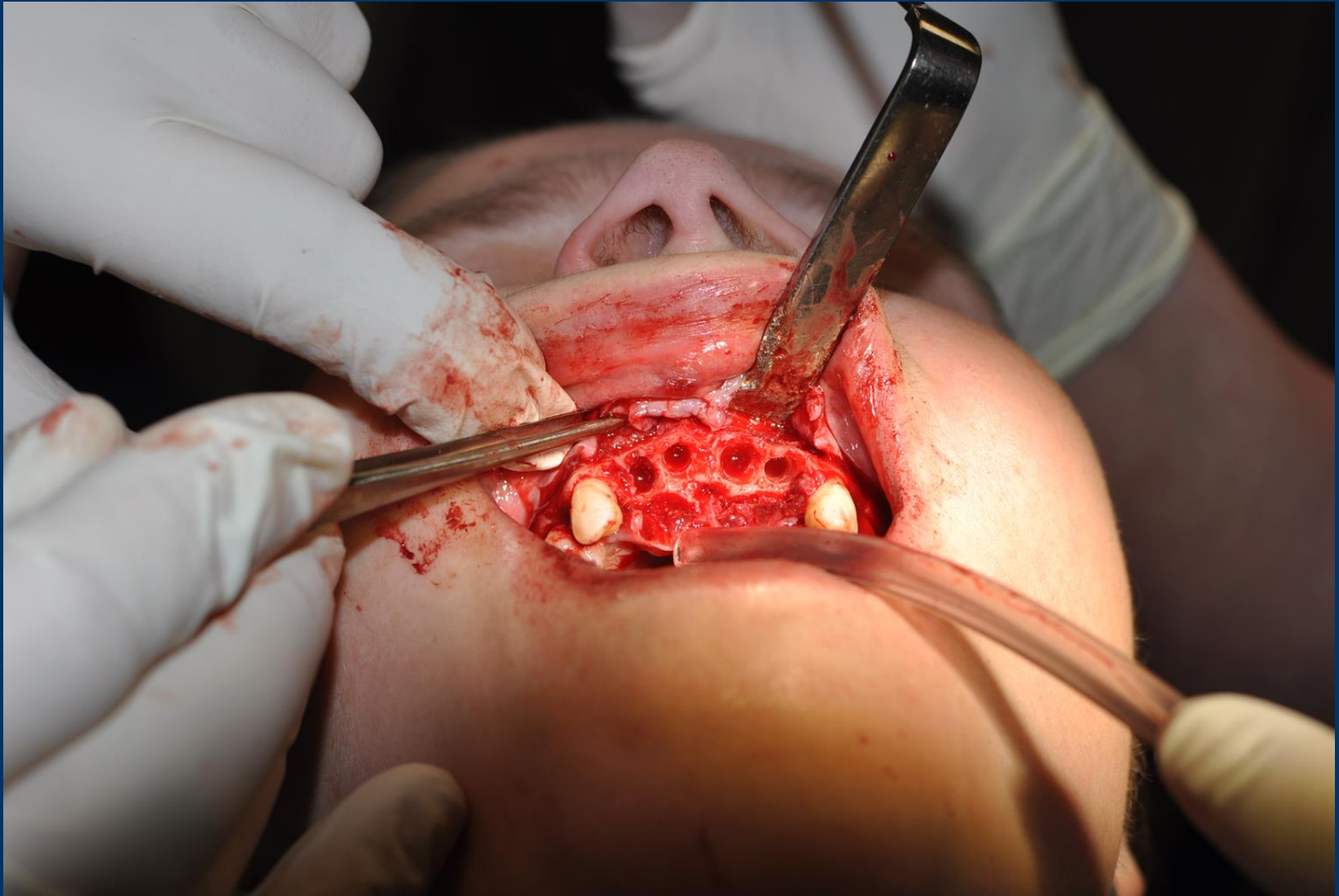

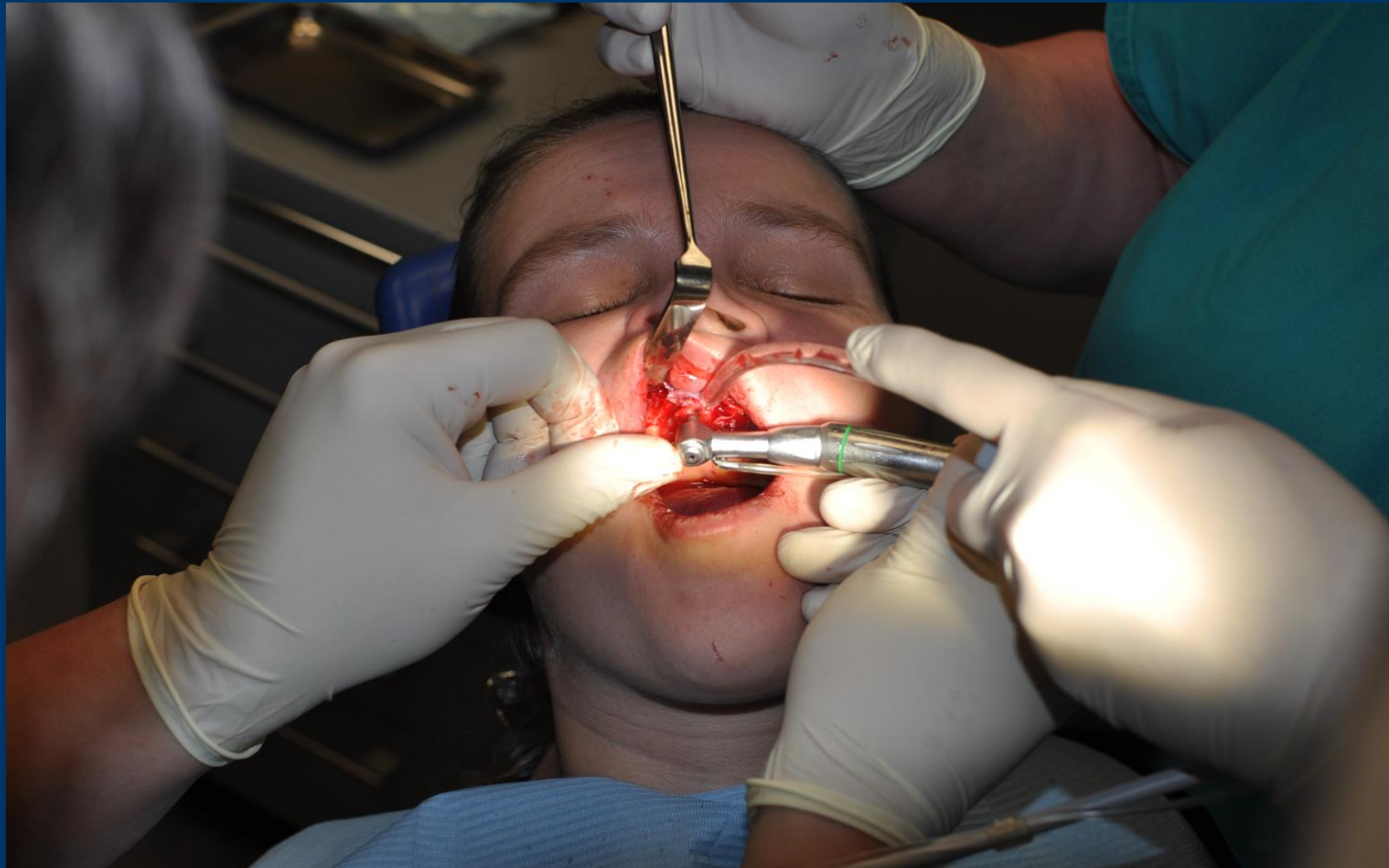

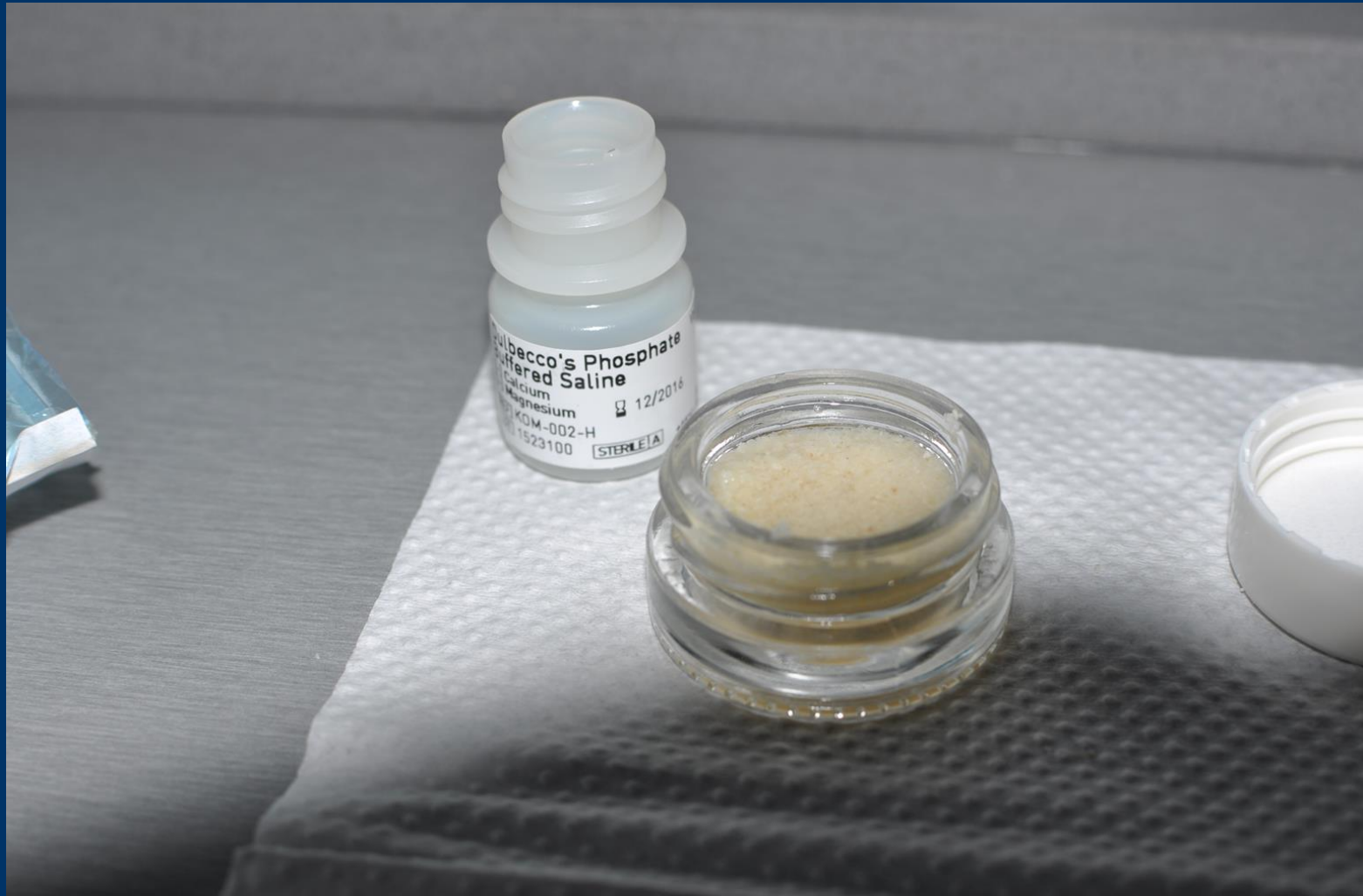

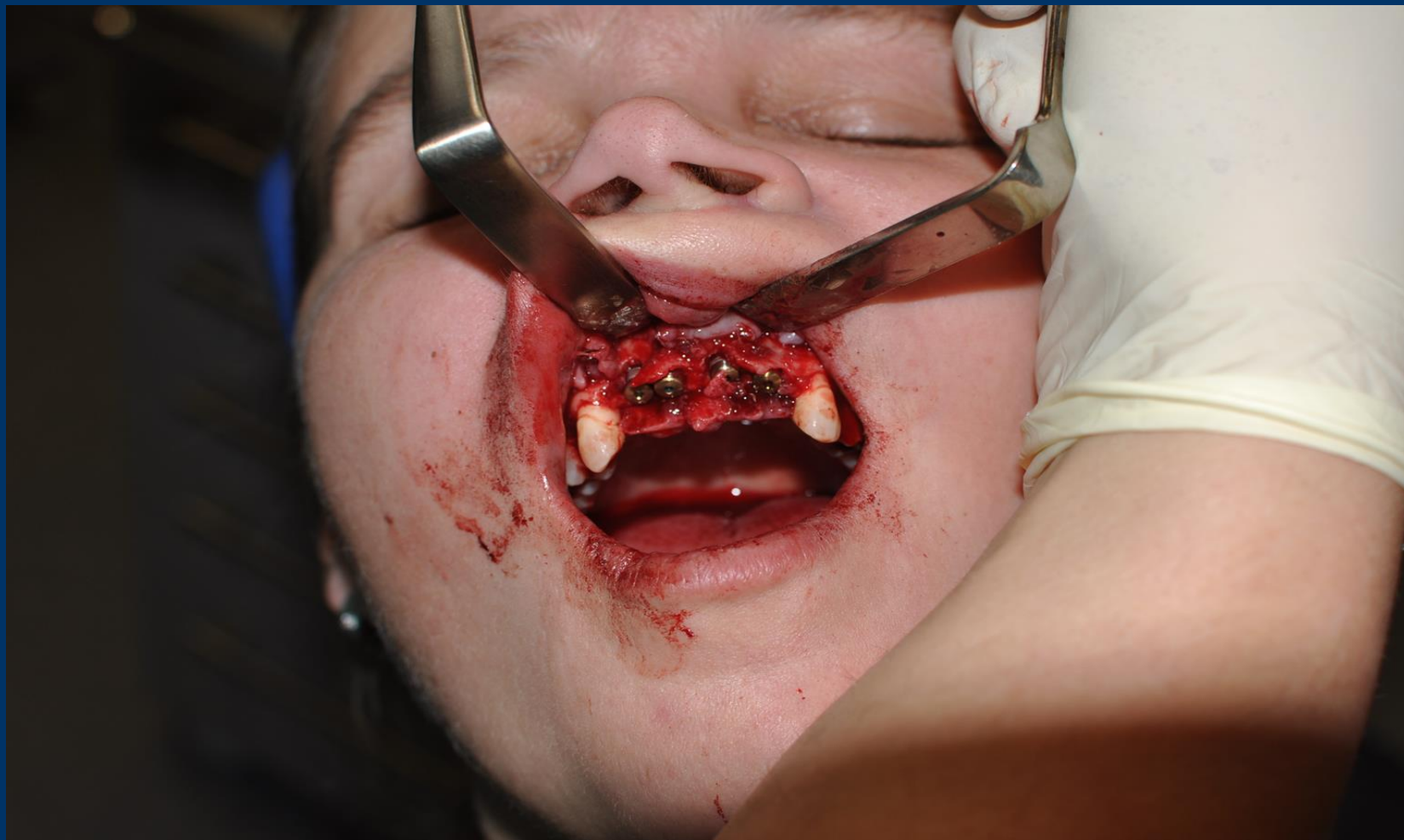

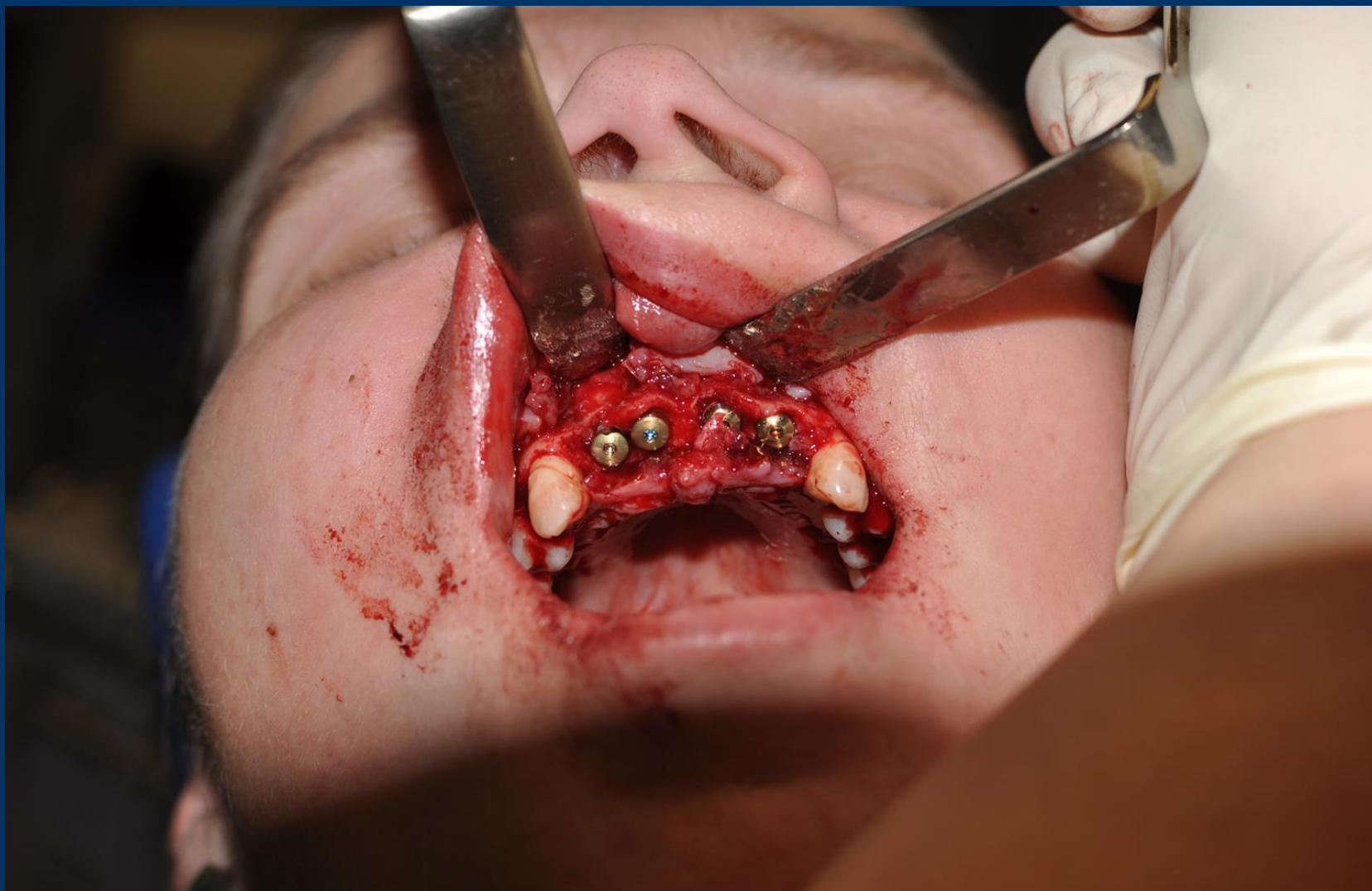

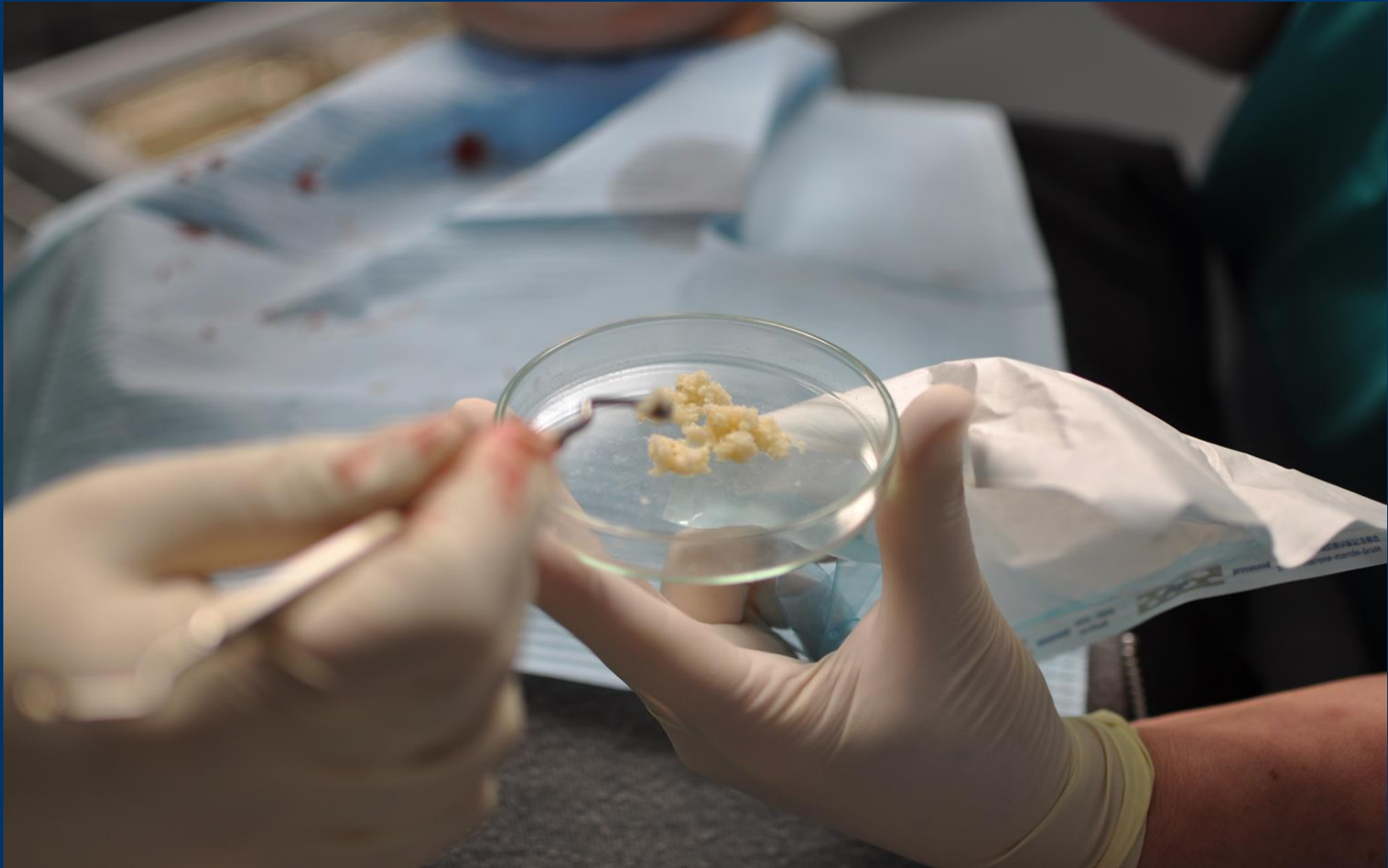

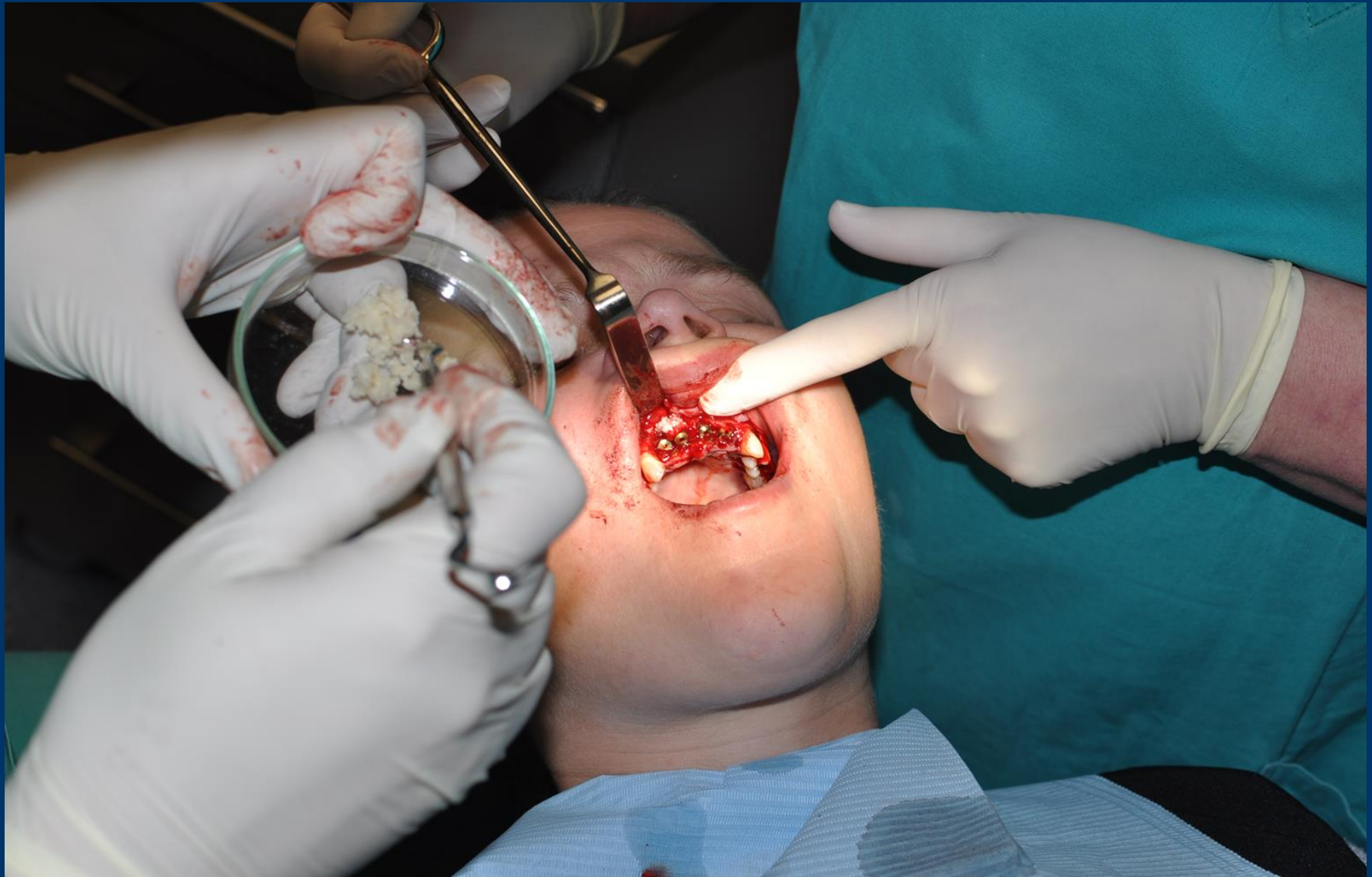

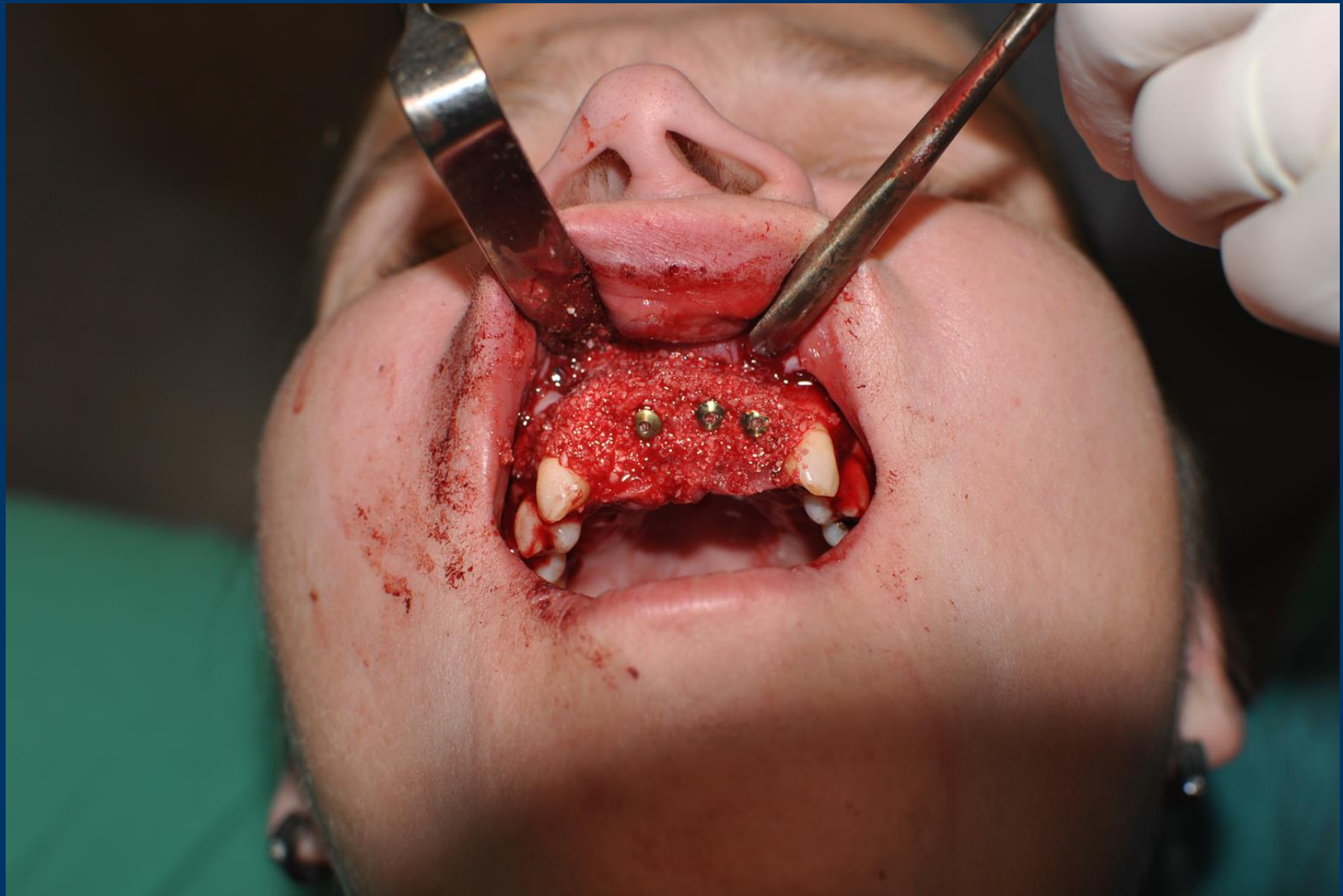

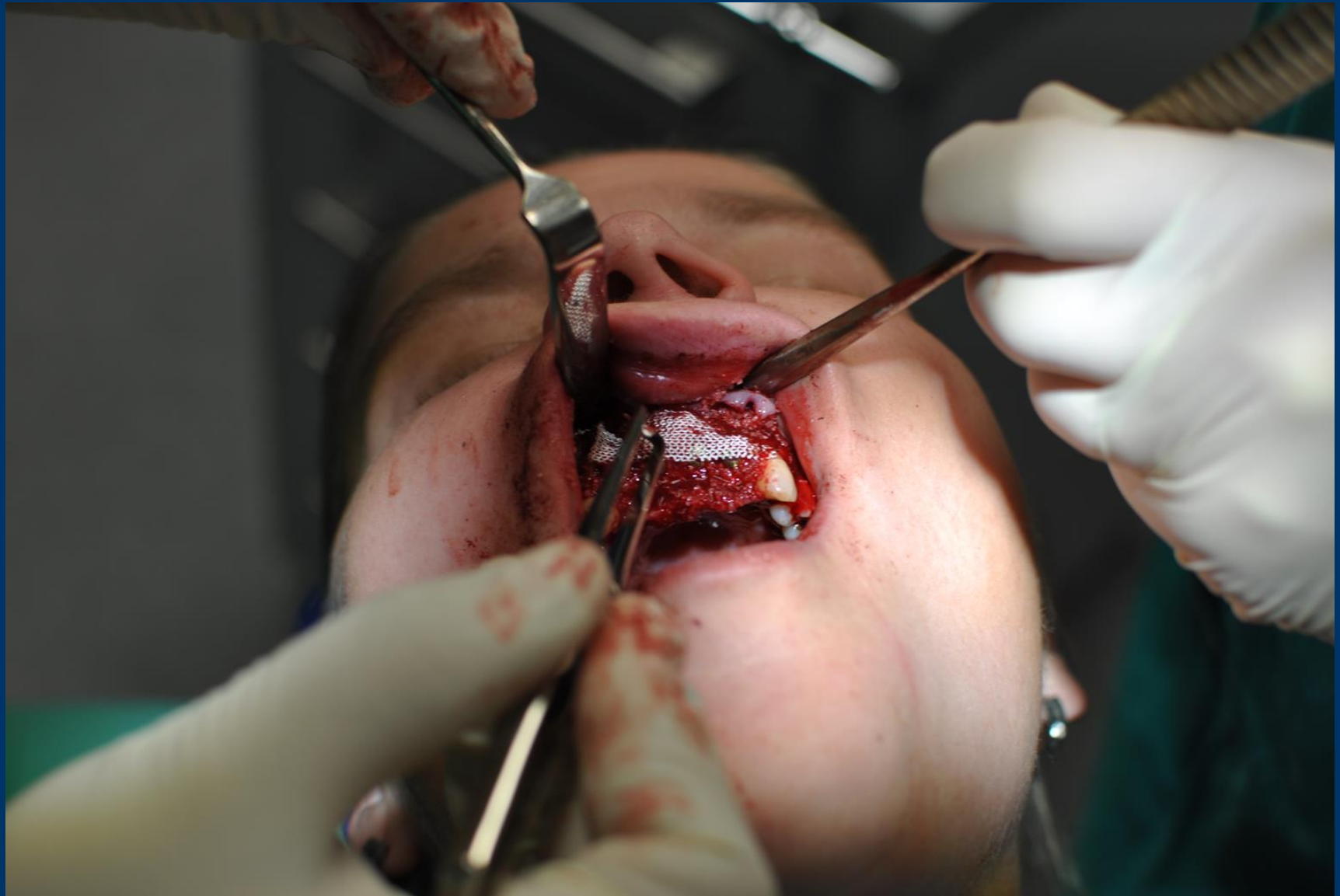

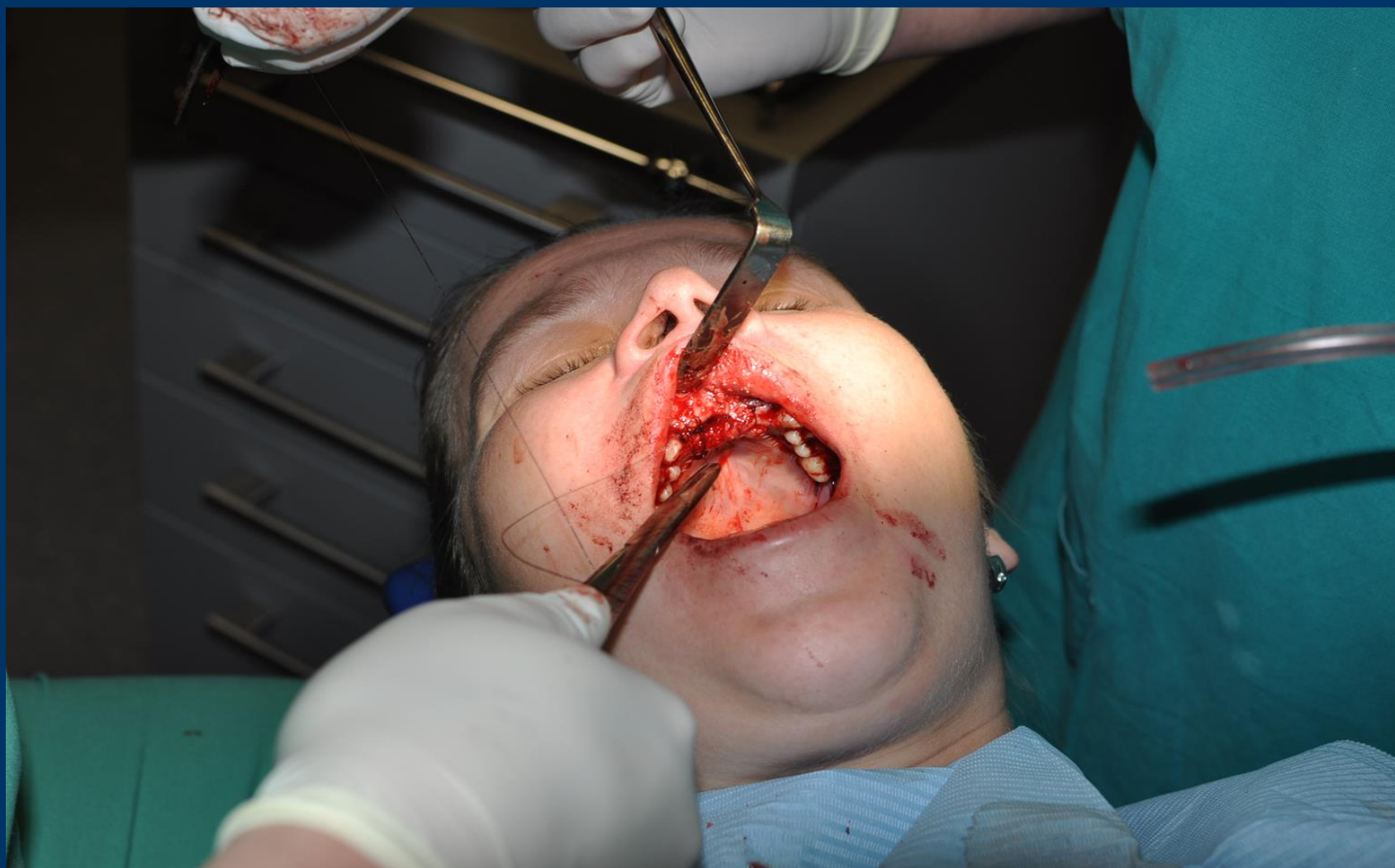

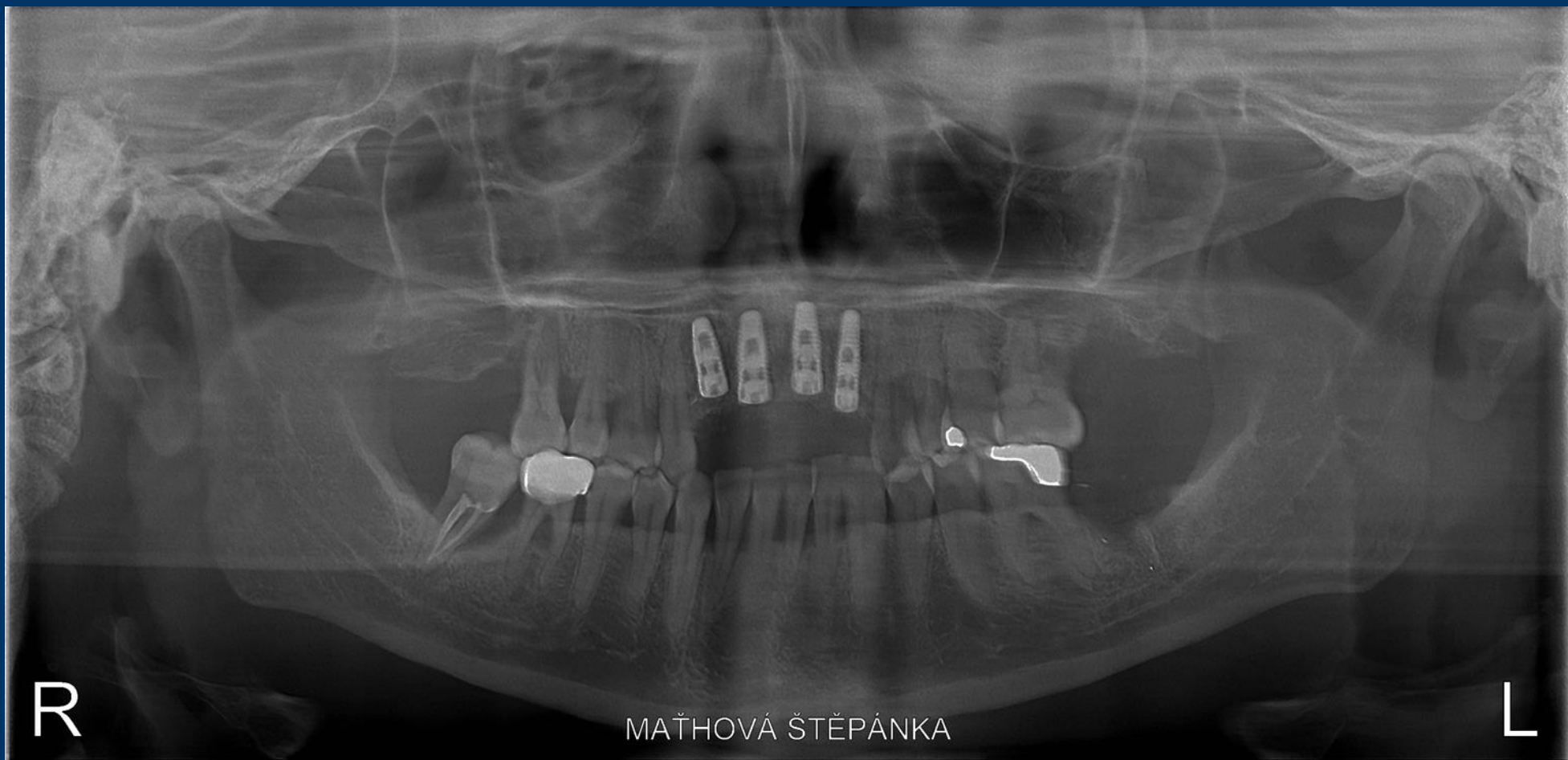

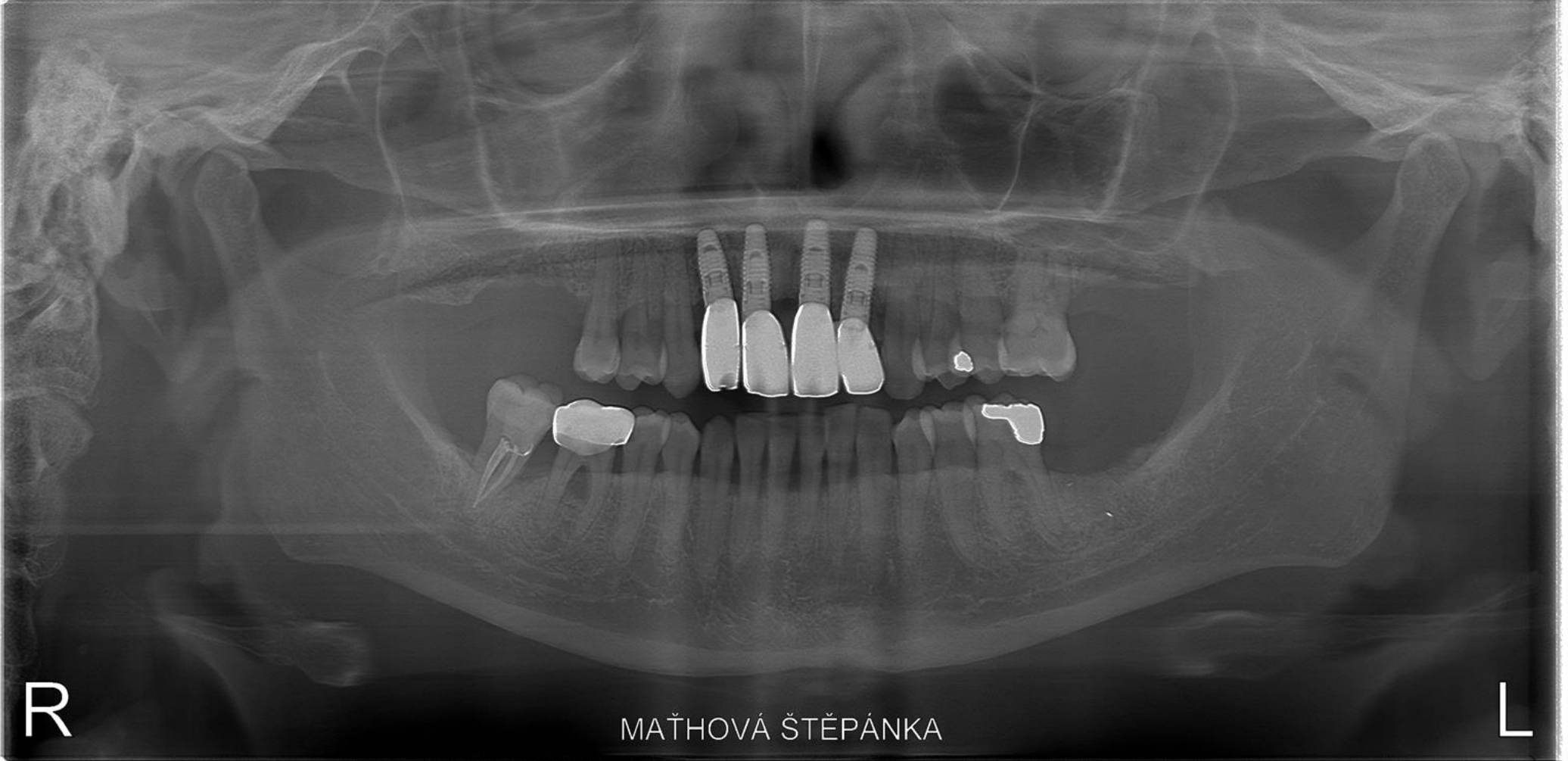

MAŤHOVÁ ŠTĚPÁNKA

Implantace s augmentací pomocí autologního dentinu

9 - 2015



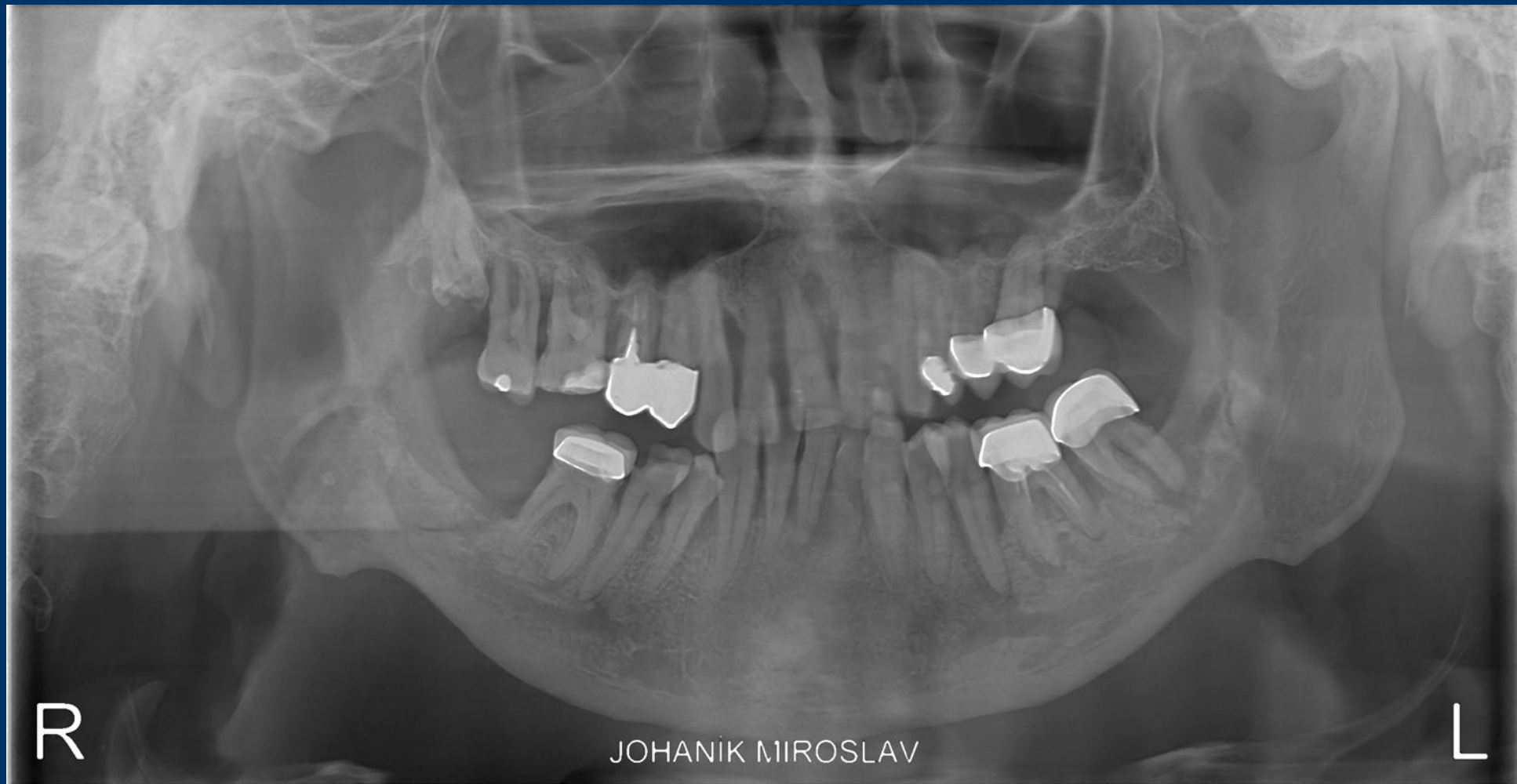

10 - 2015



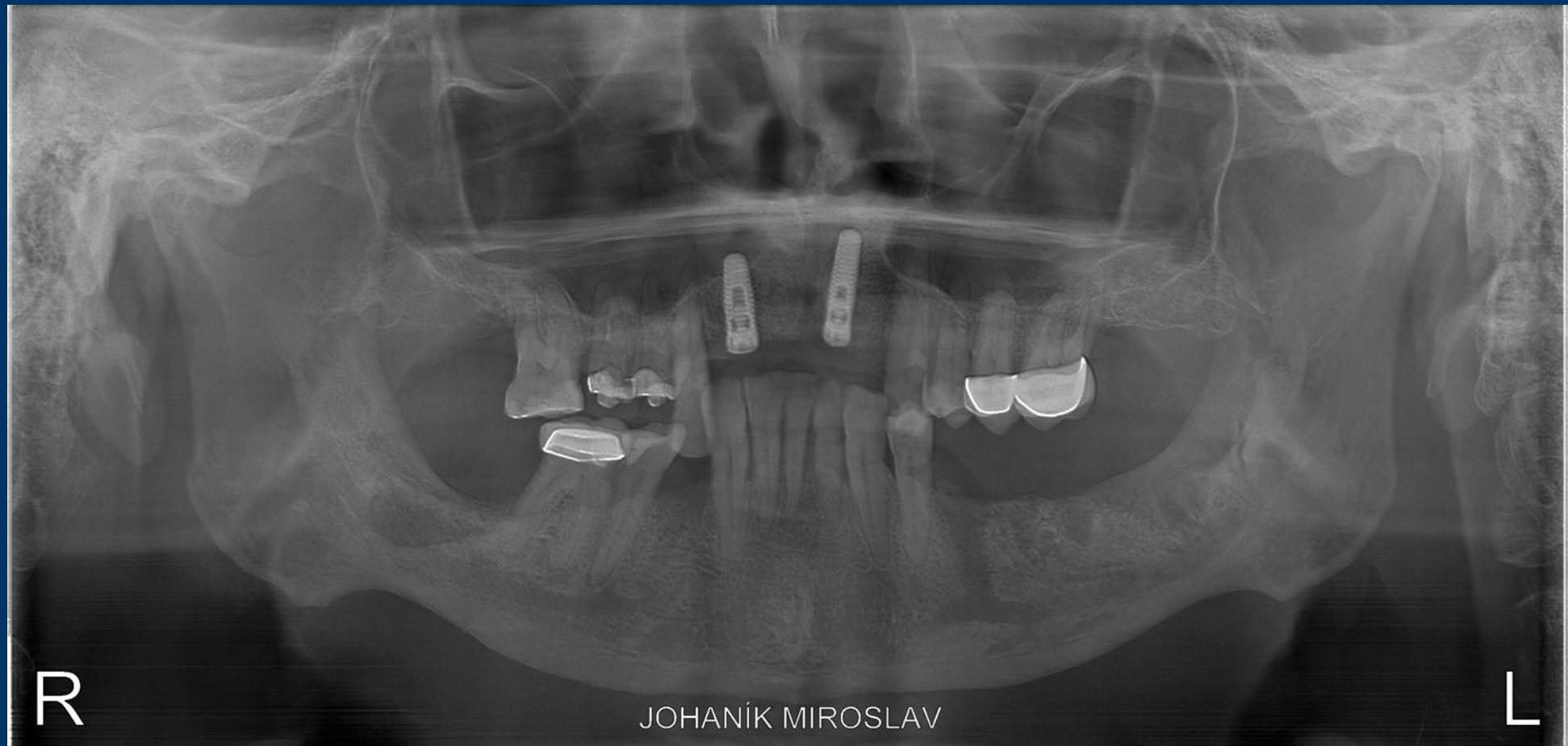

1 – 2016



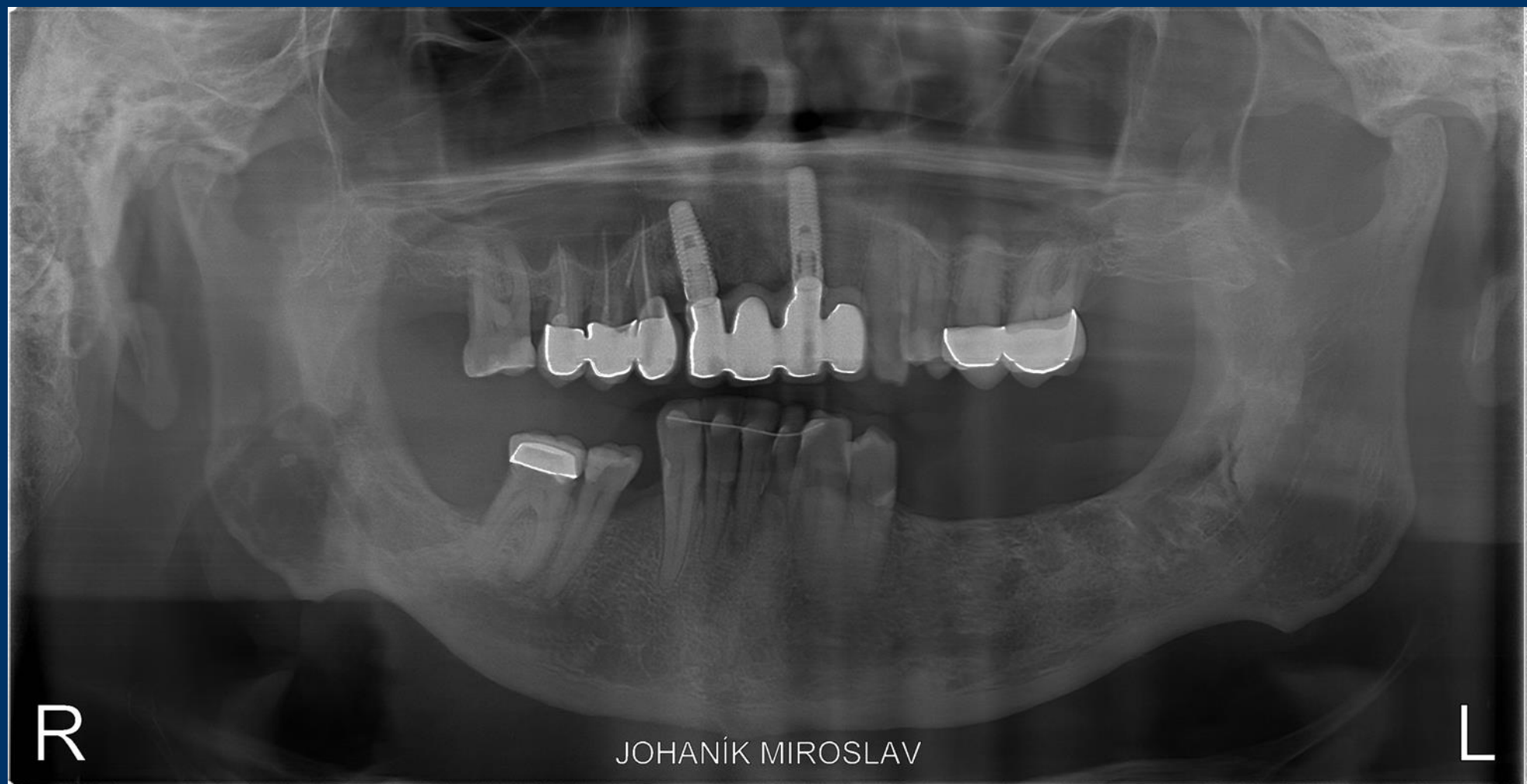

11 – 2017



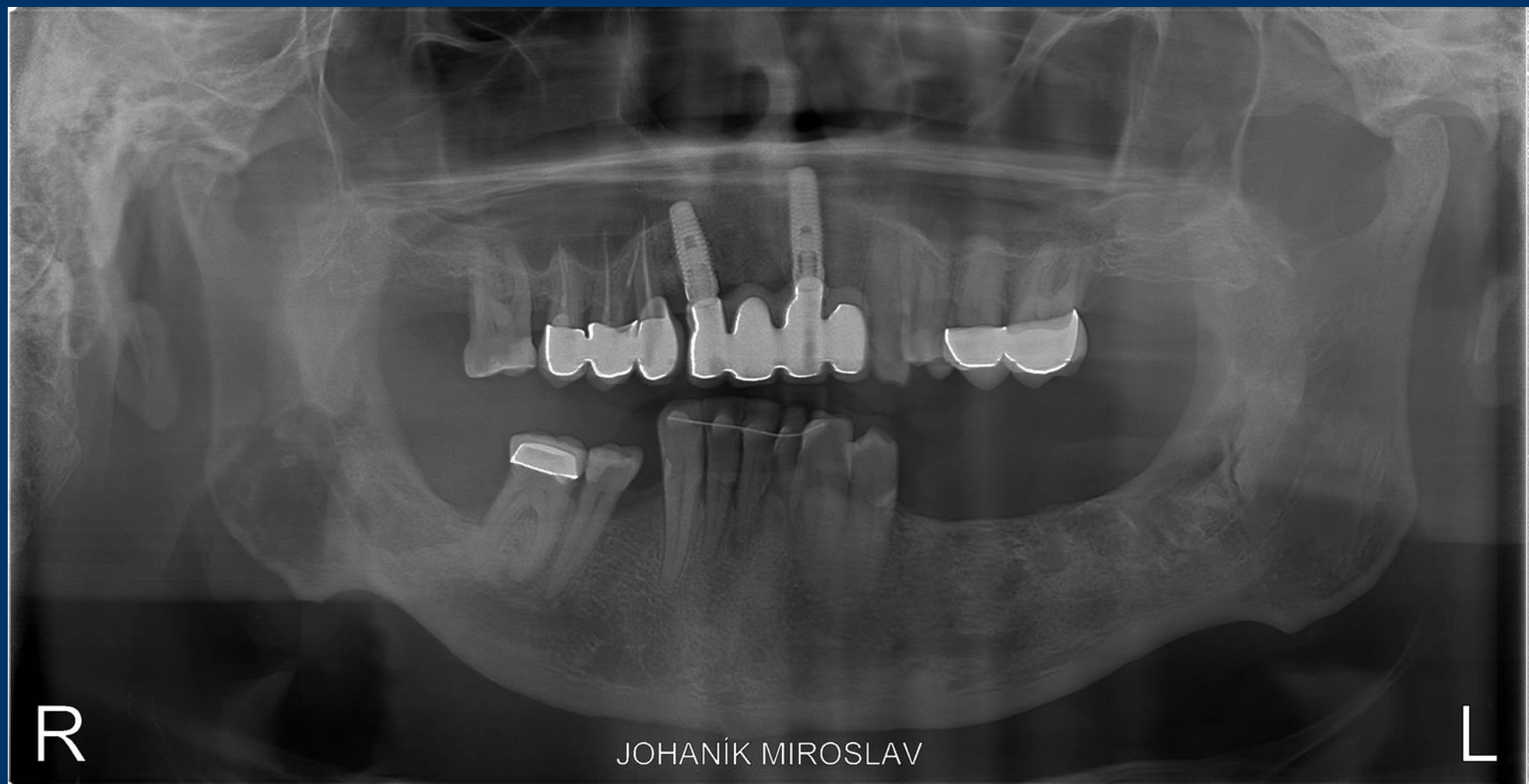

***Extrakce , augmentace + okamžitá implantace
1 - 2016***



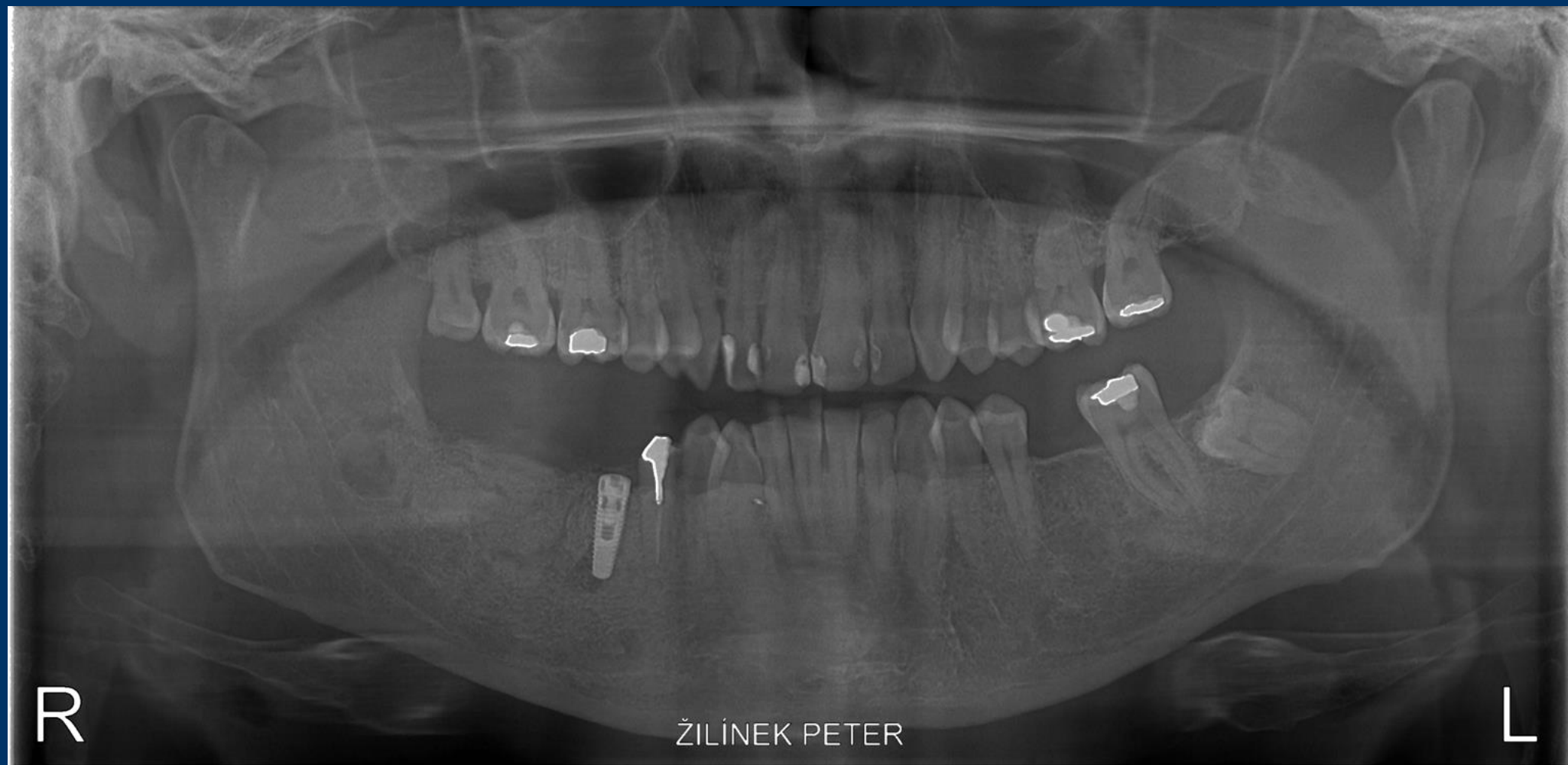

RTG po 2 měsících
3- 2016



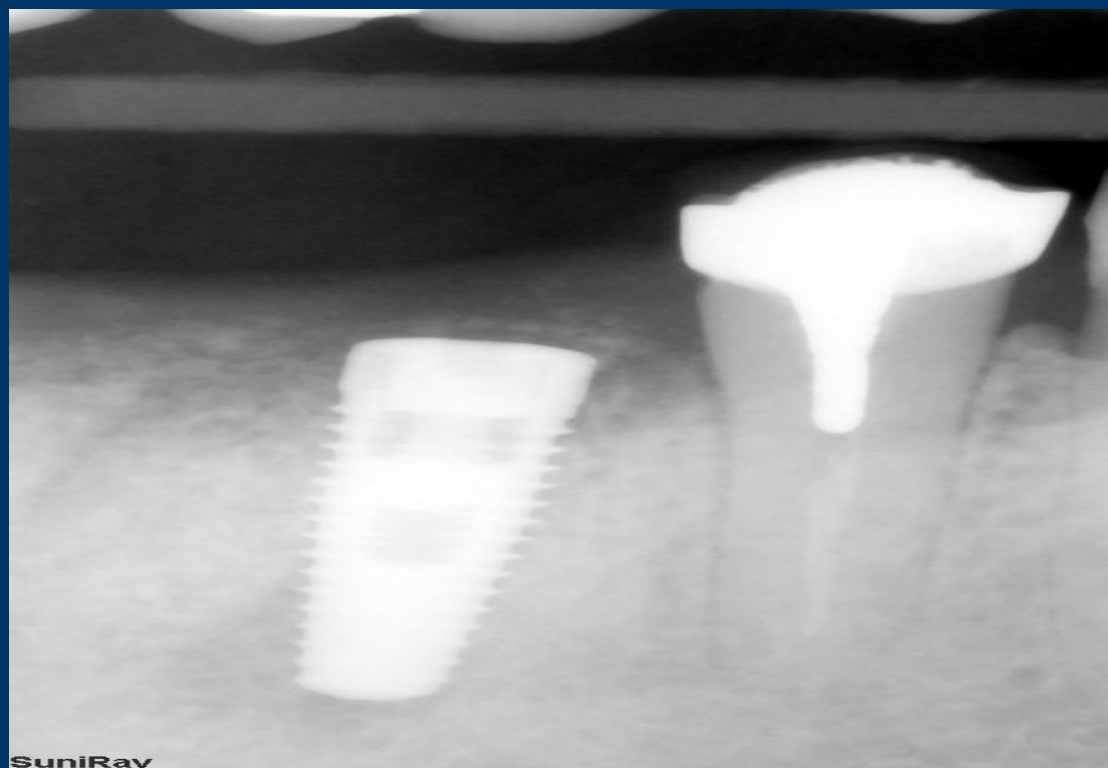

Cystické útvary

9 - 2015



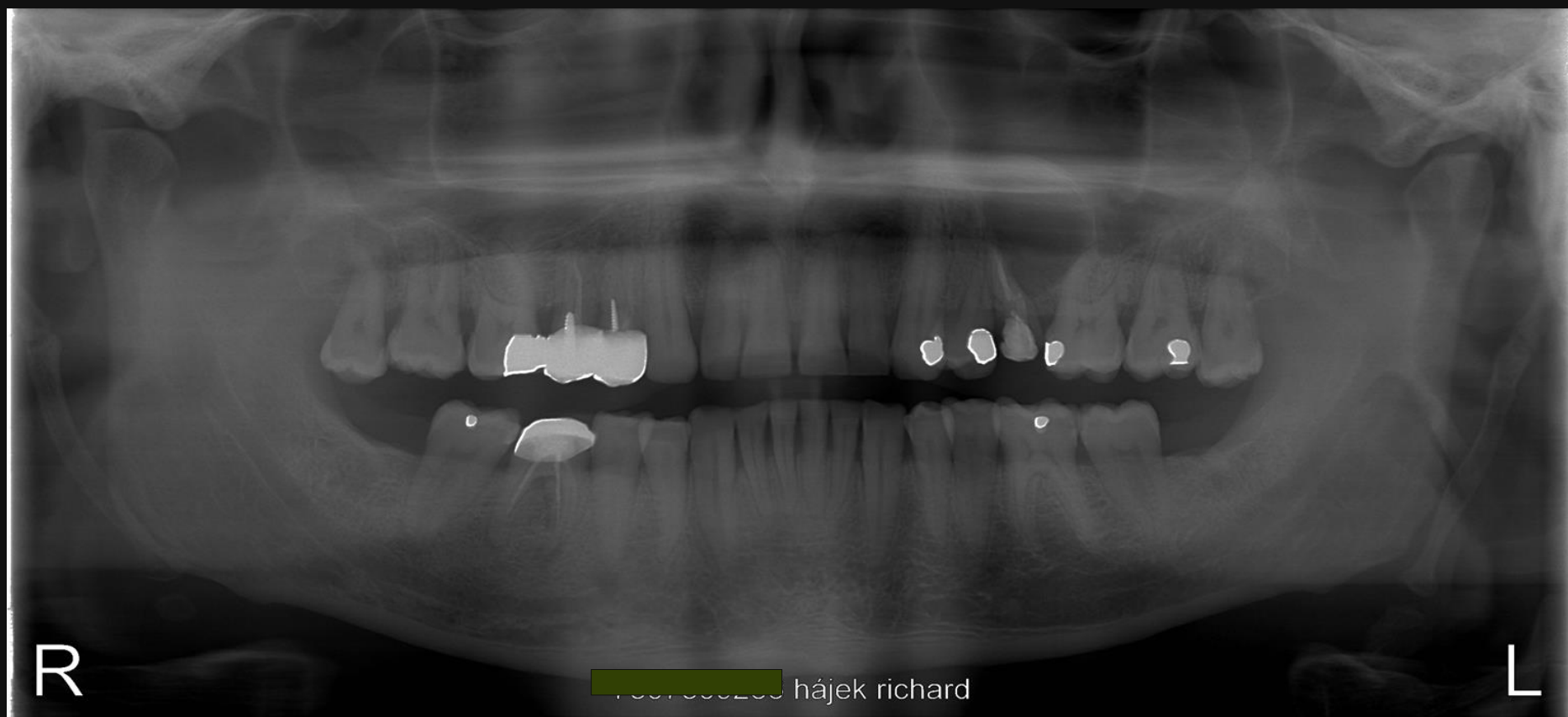

4 - 2016



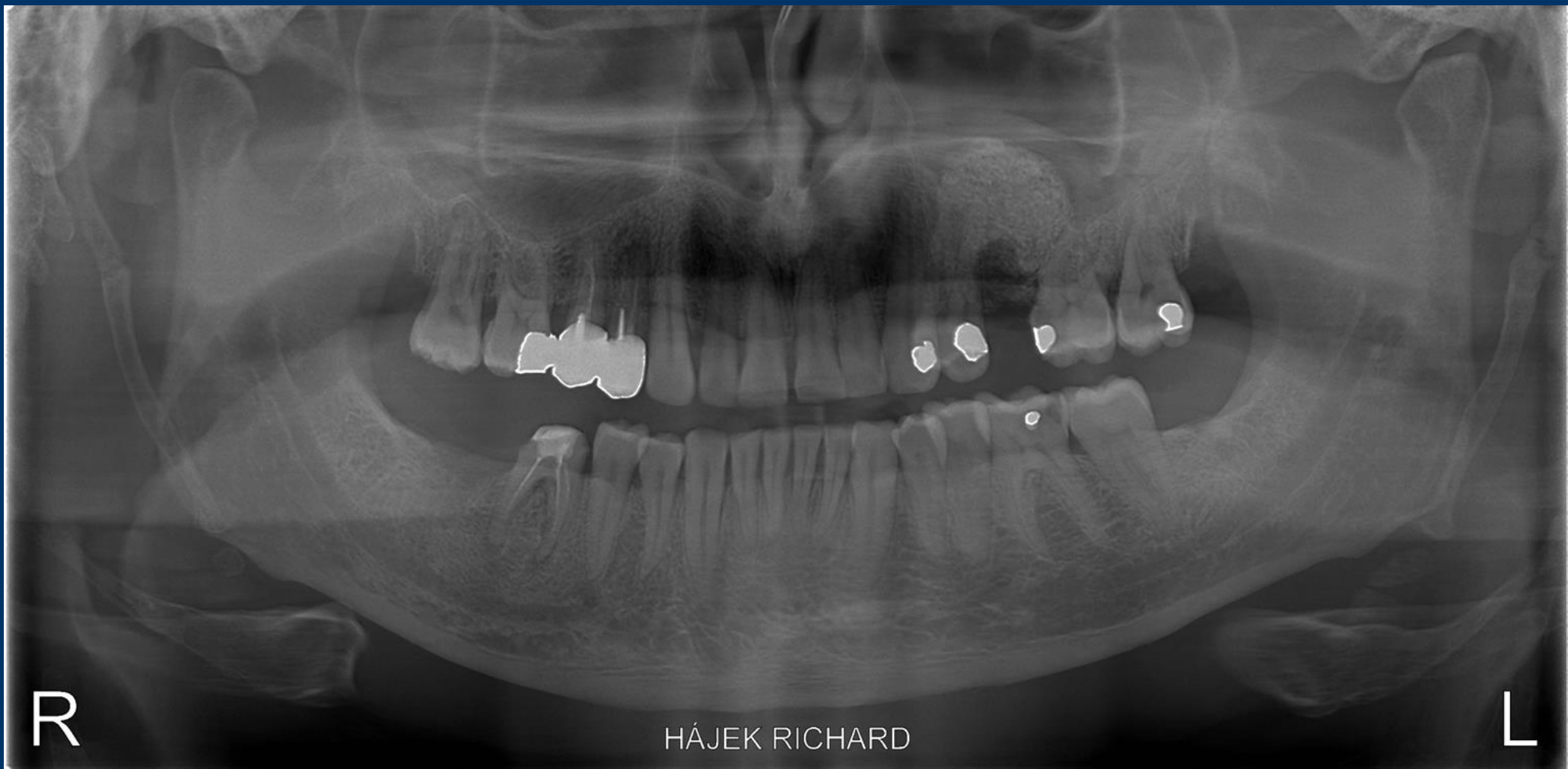

12 -2016



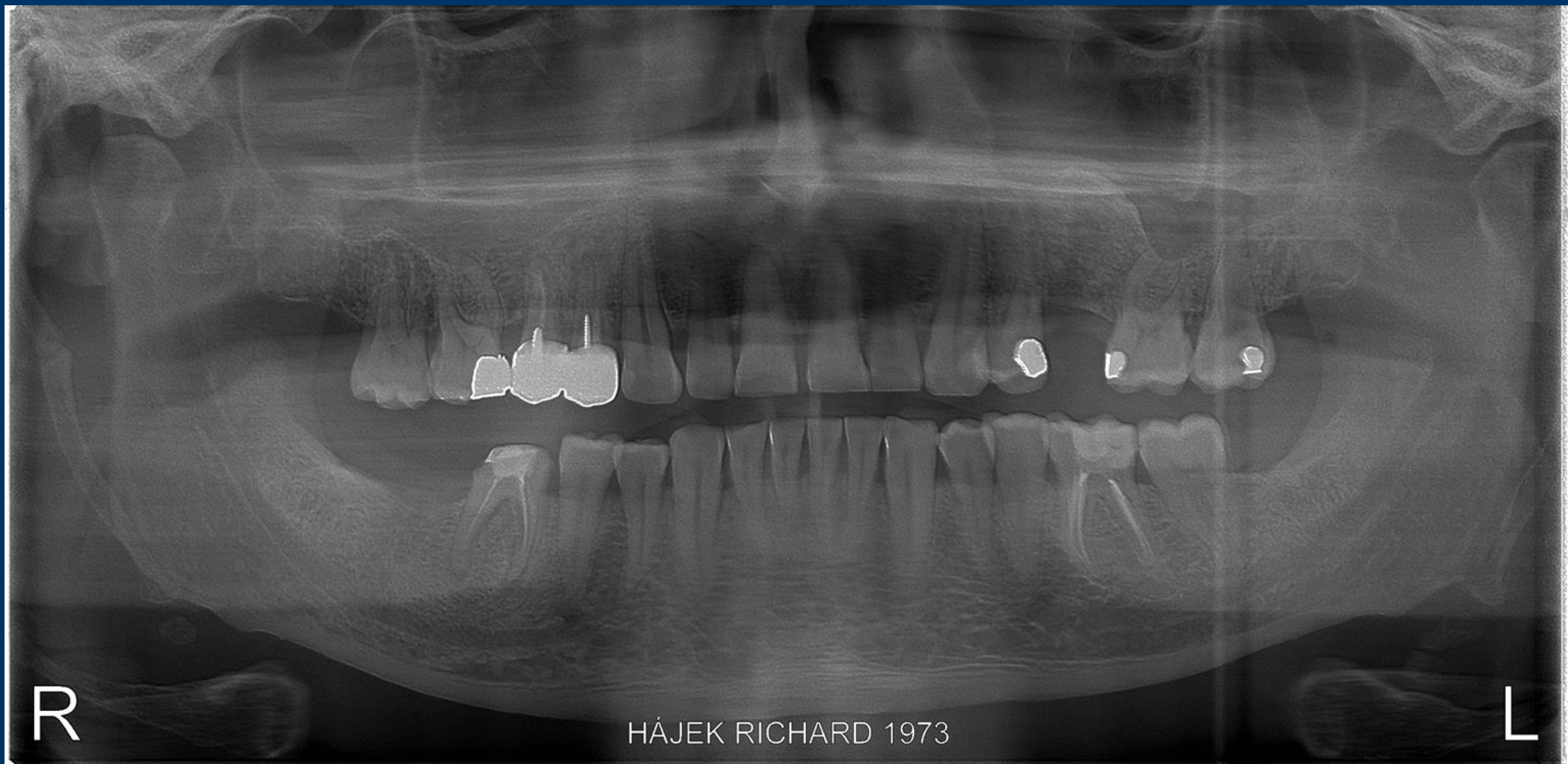

3 - 2017



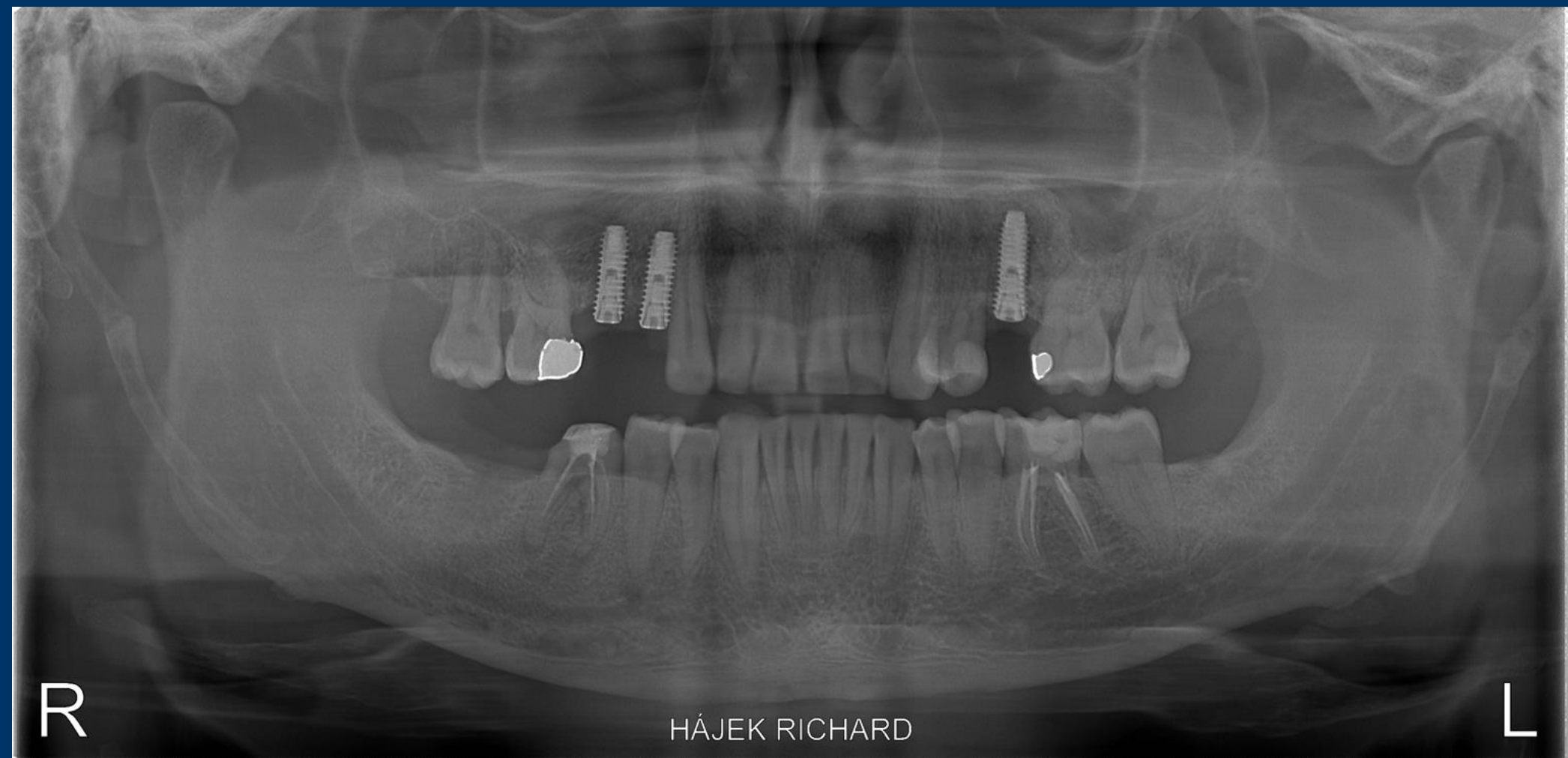

5 - 2017



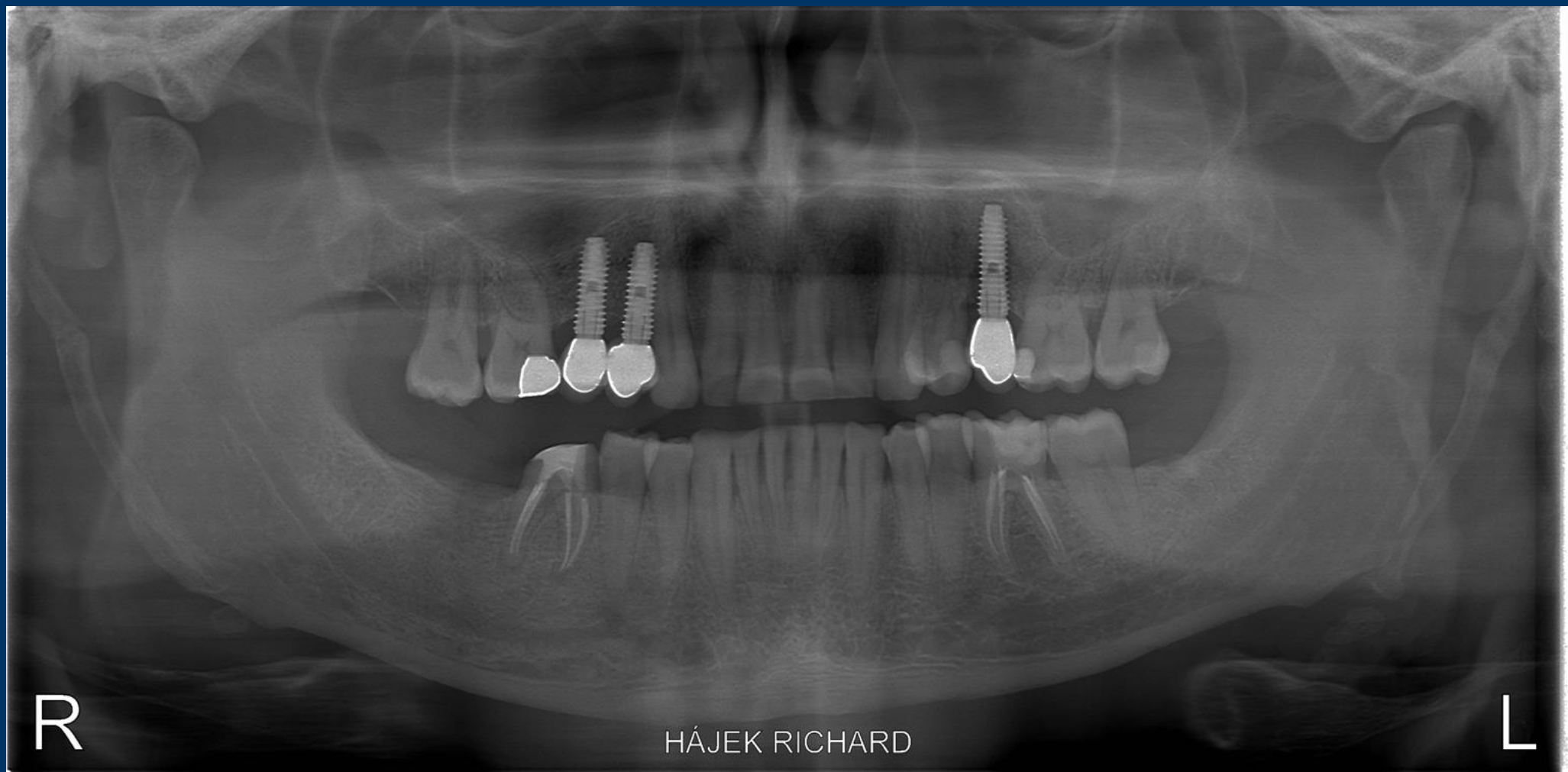

Reziduální cysta
7 / 2015



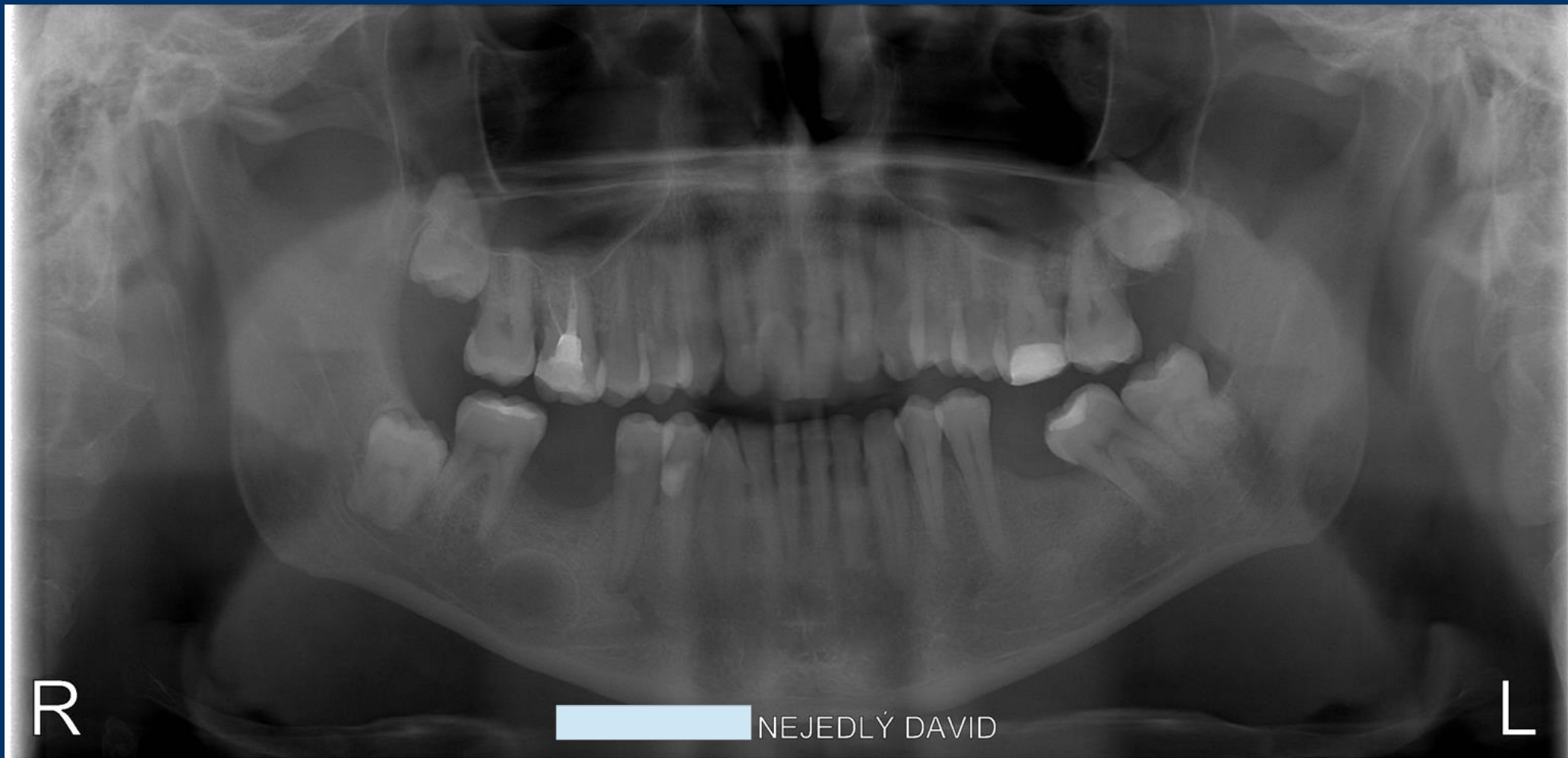

Reziduální cysta
10 / 2015



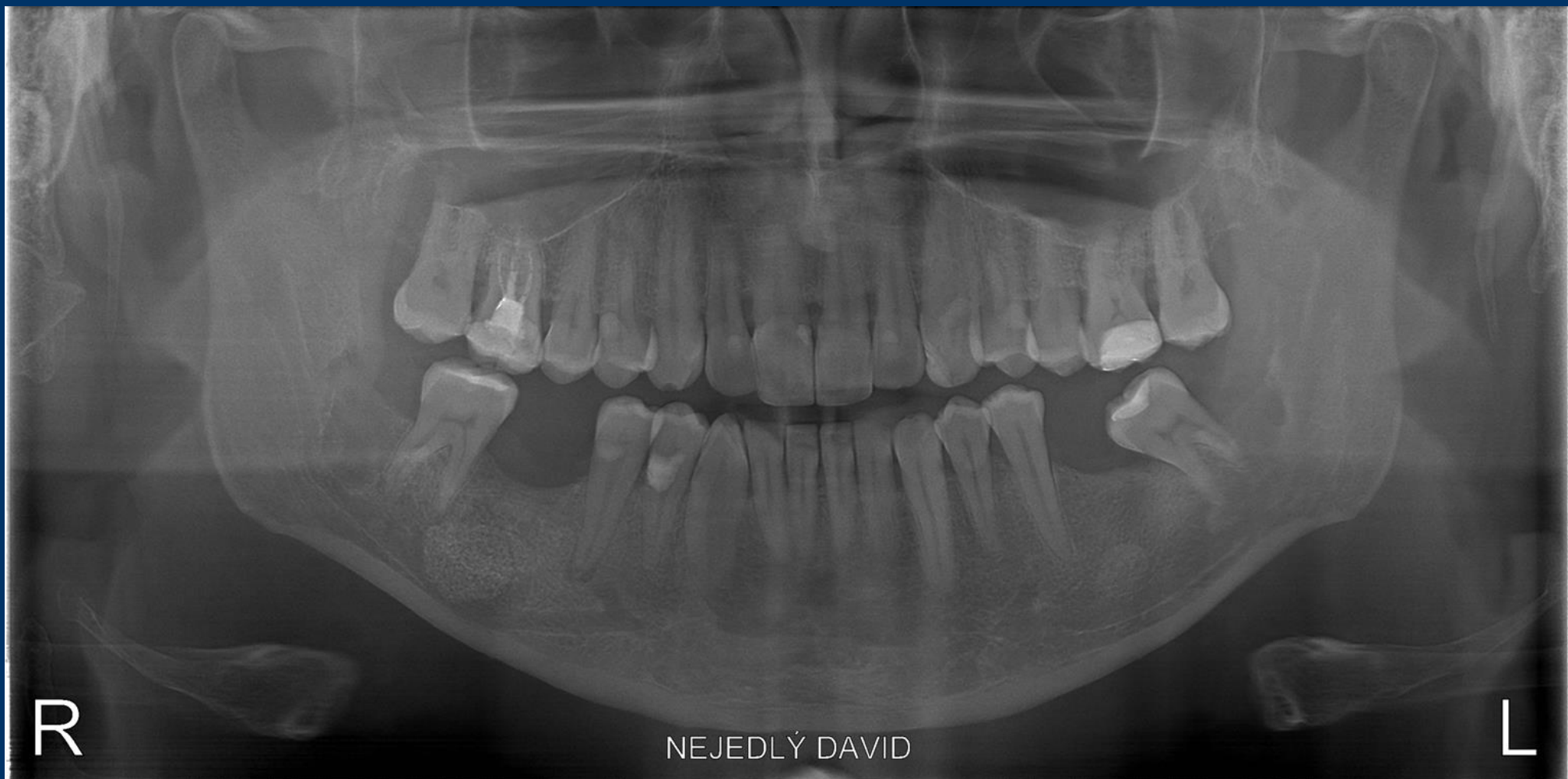

Reziduální cysta
4 / 2017



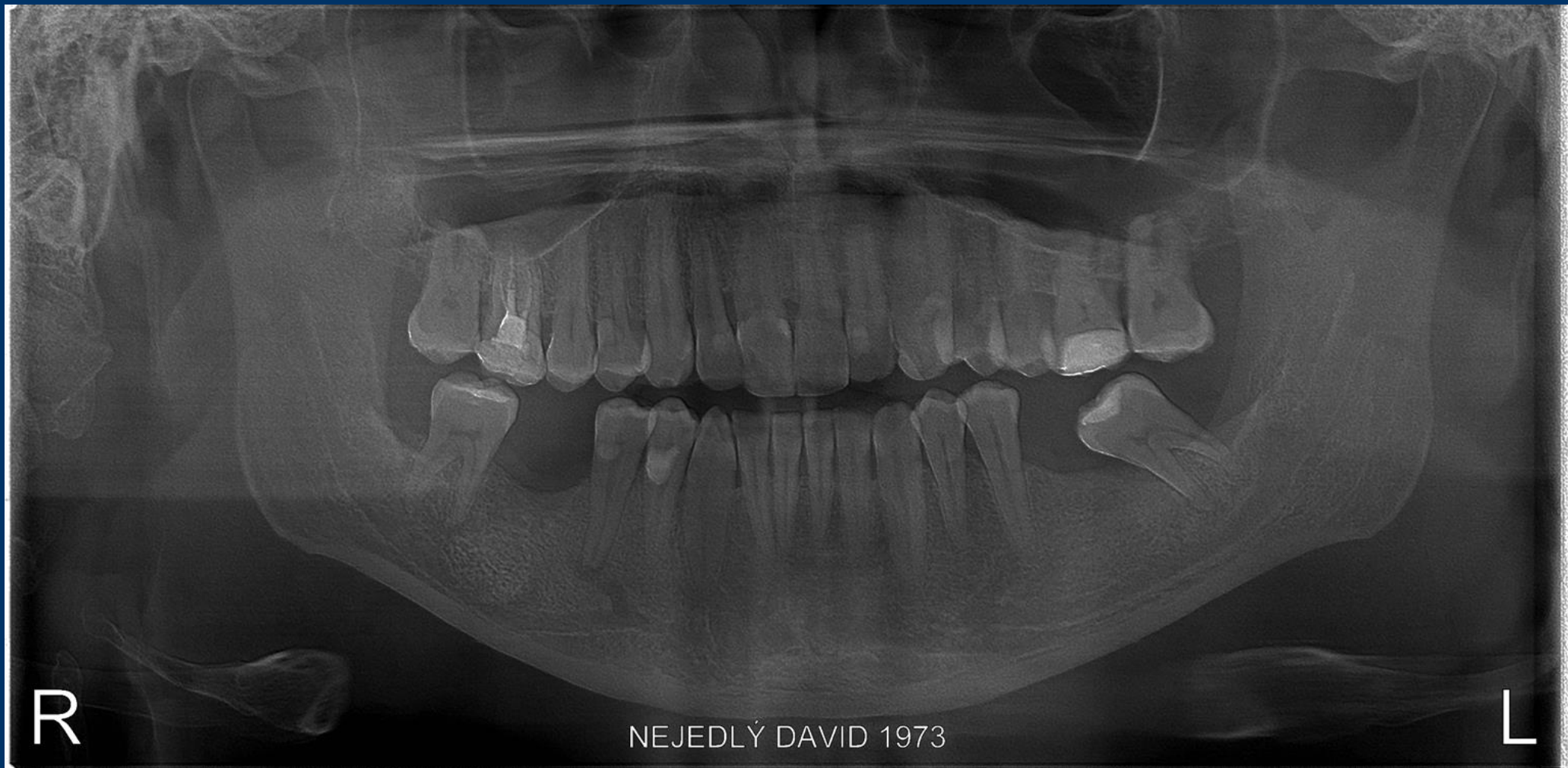

Cysta – oronasální komunikace
12 - 2015



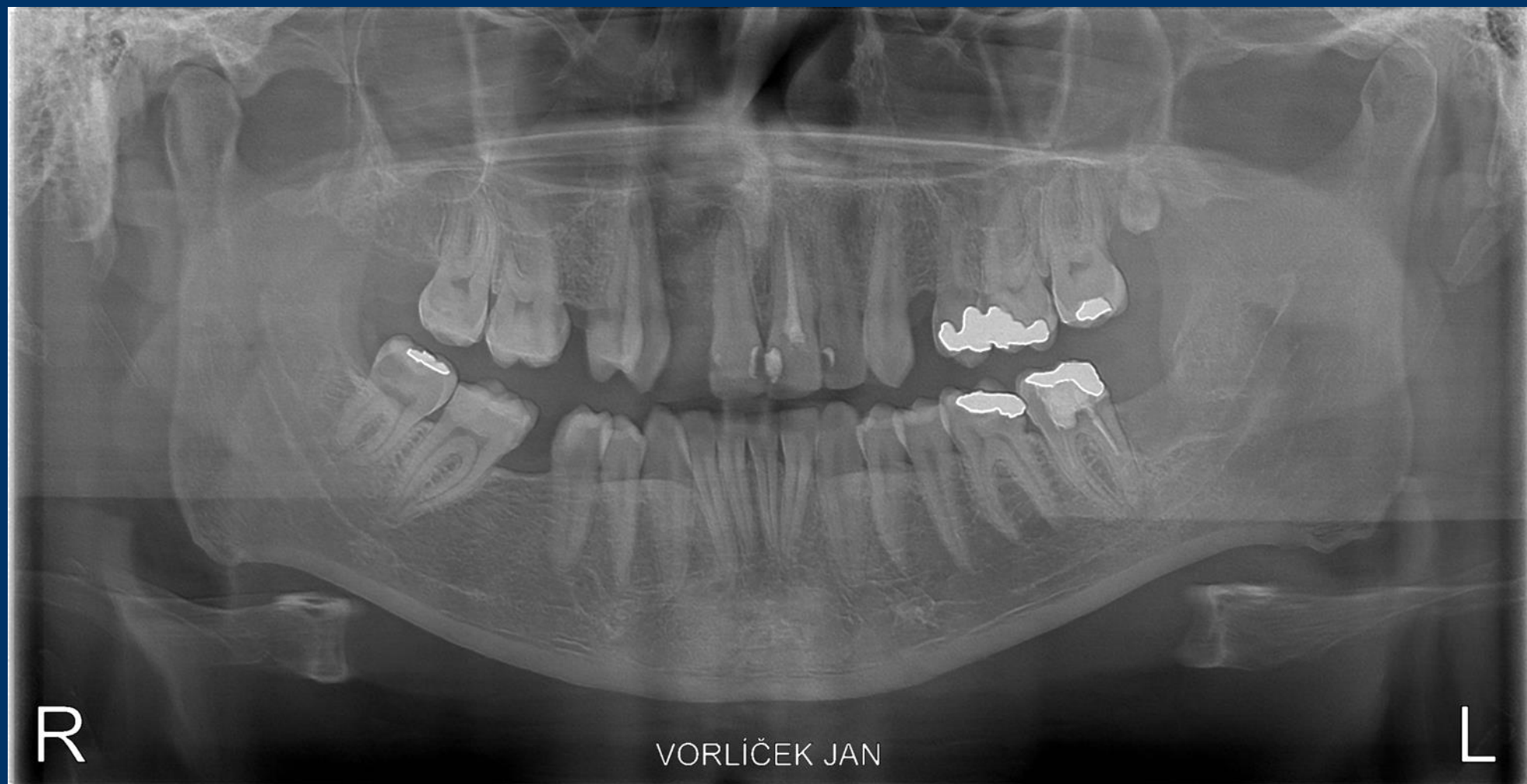

Cysta – oronasální komunikace
3 - 2016



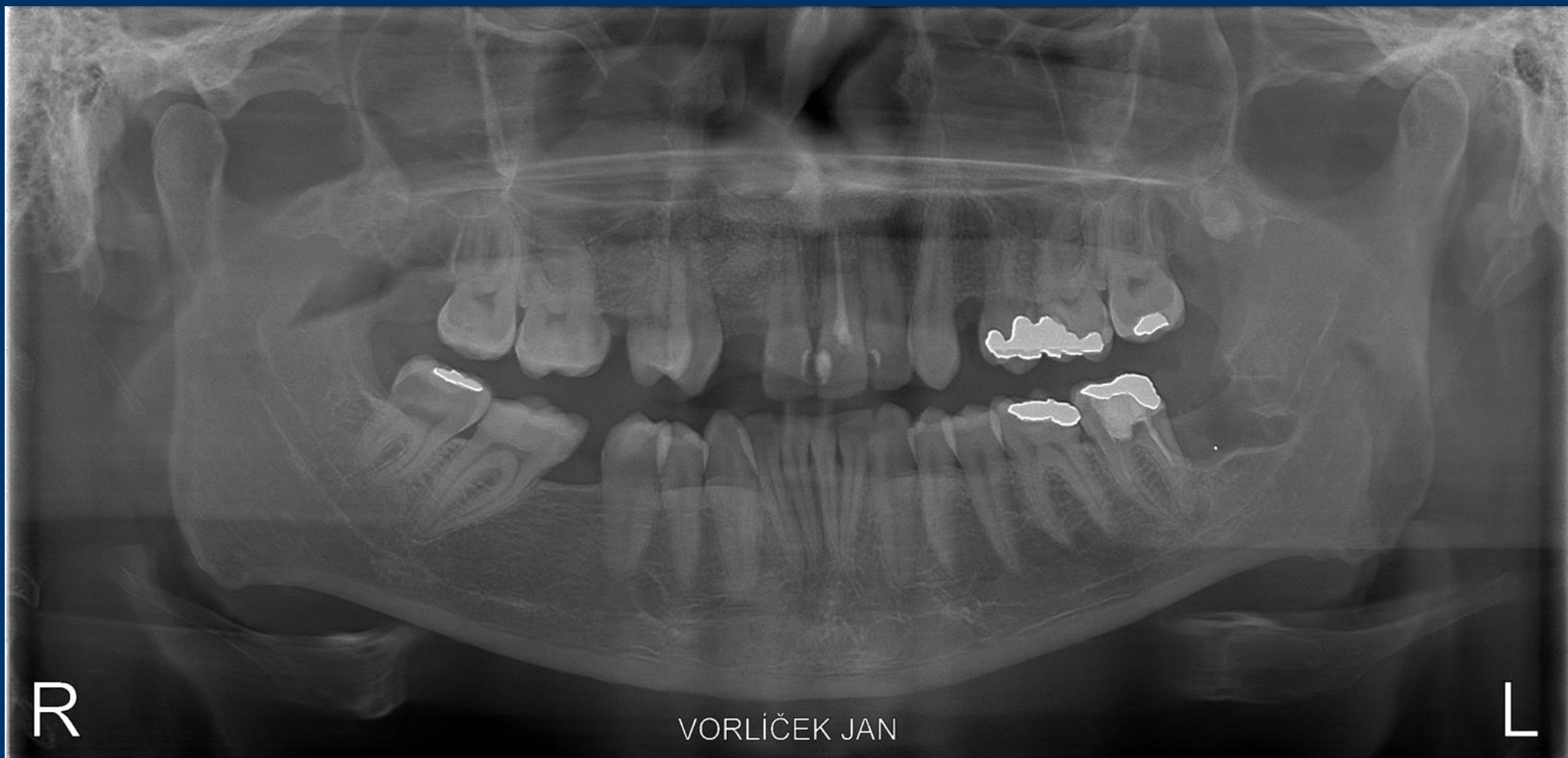

Folikulární cysta in regio 48
2 - 2017



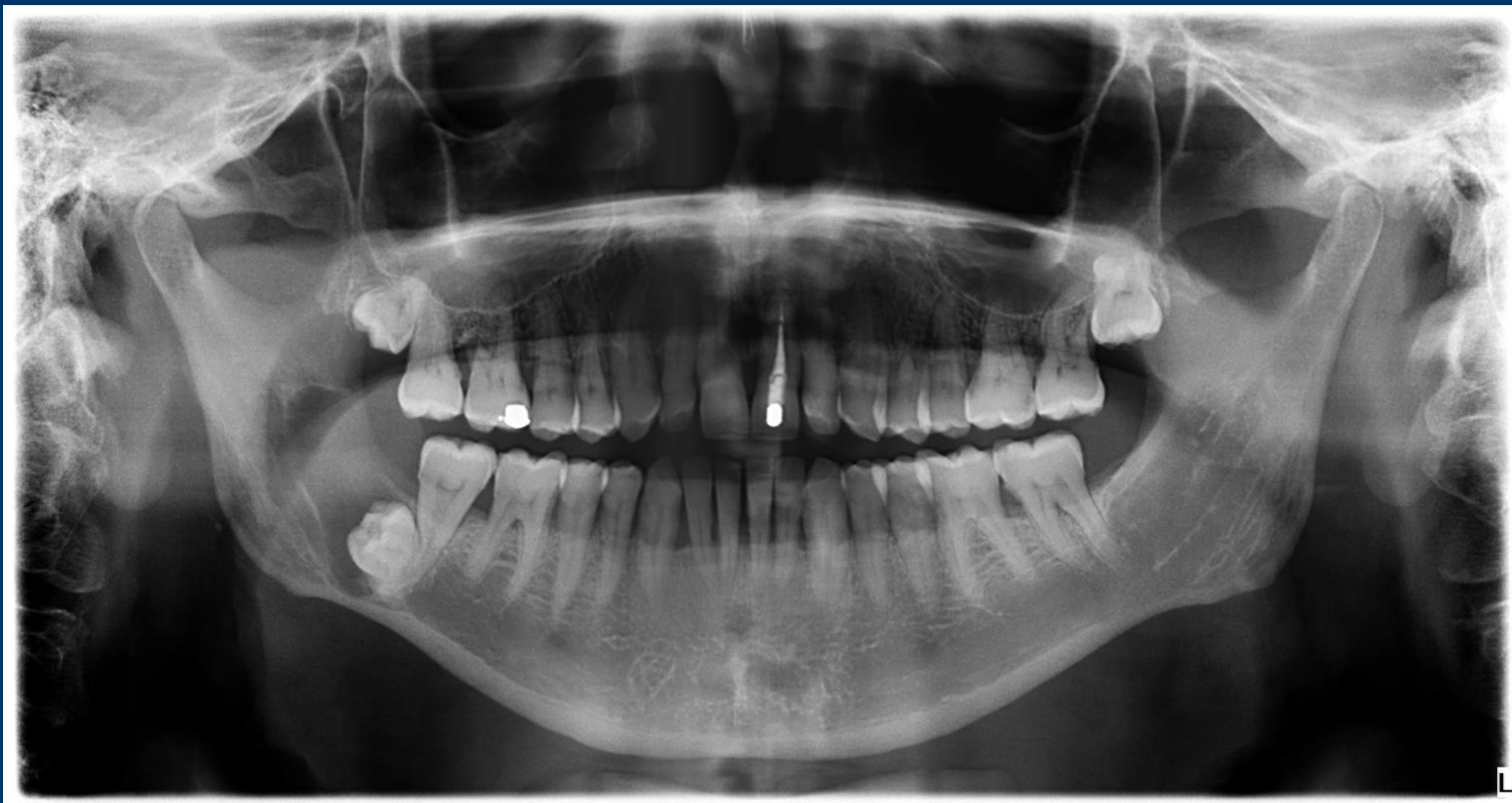

Folikulární cysta in regio 48
3 - 2017



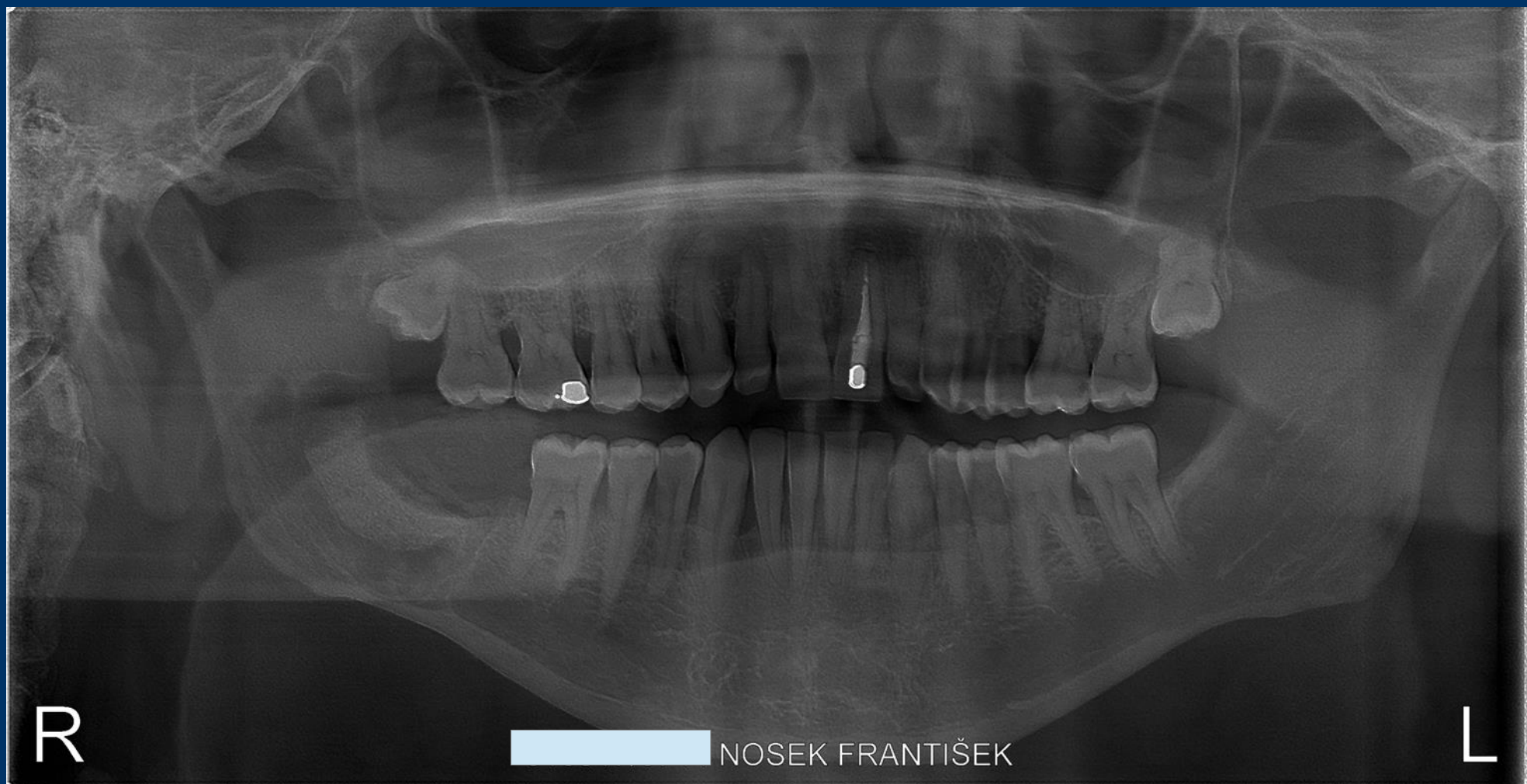

Folikulární cysta in regio 48
4 - 2017



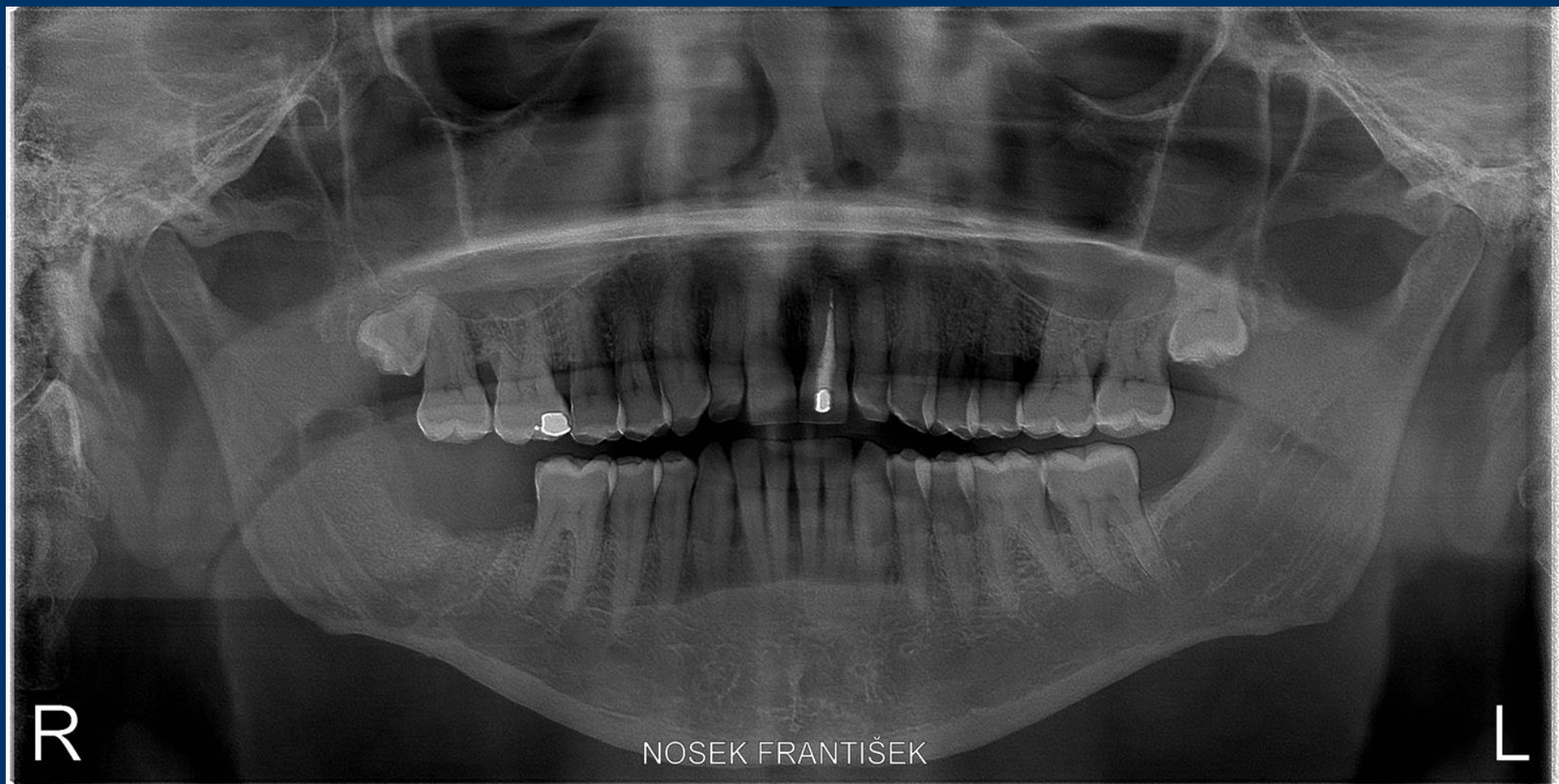

Augmentace in regio 38



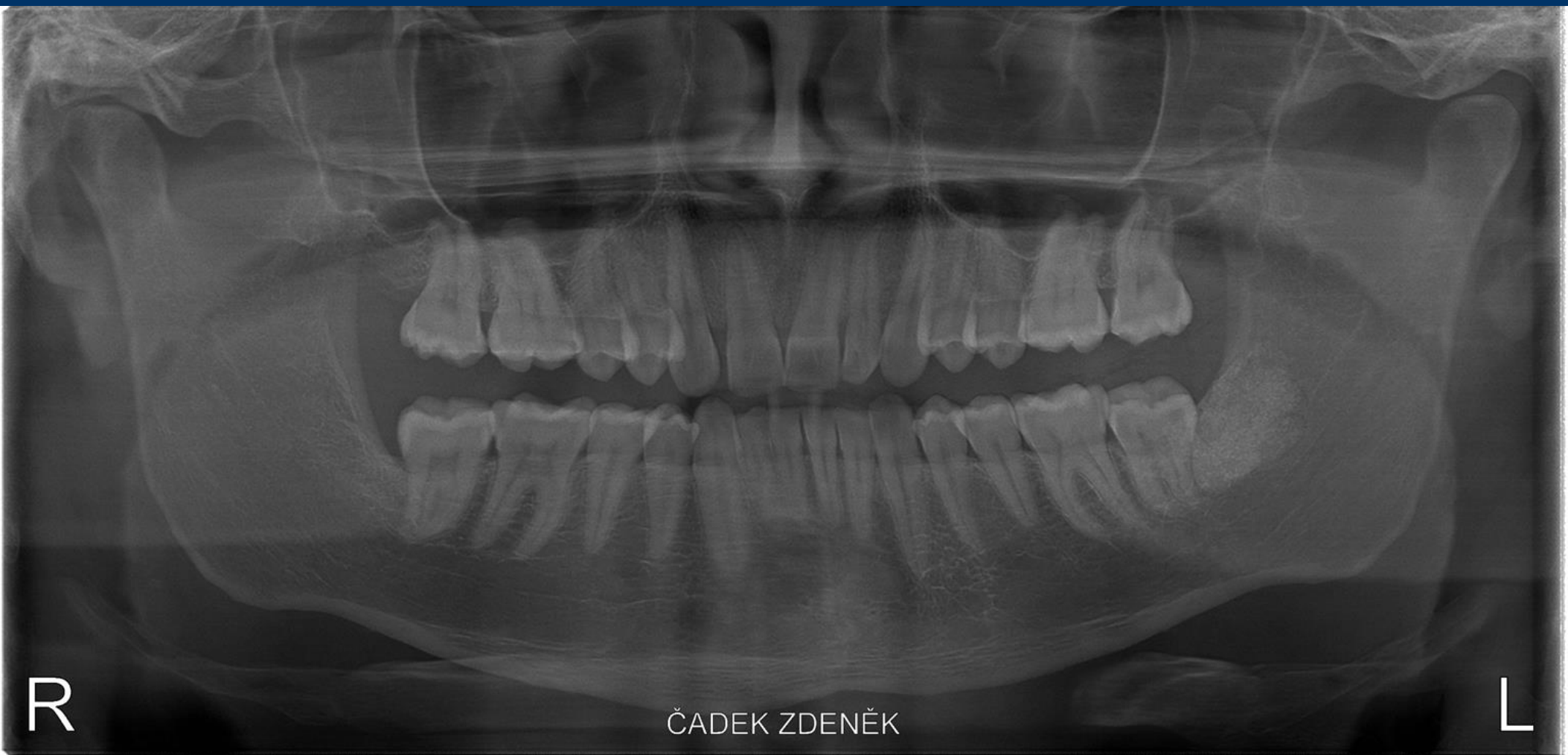

Chir. Extr 38 + augmentace extr. rány
11 - 2015



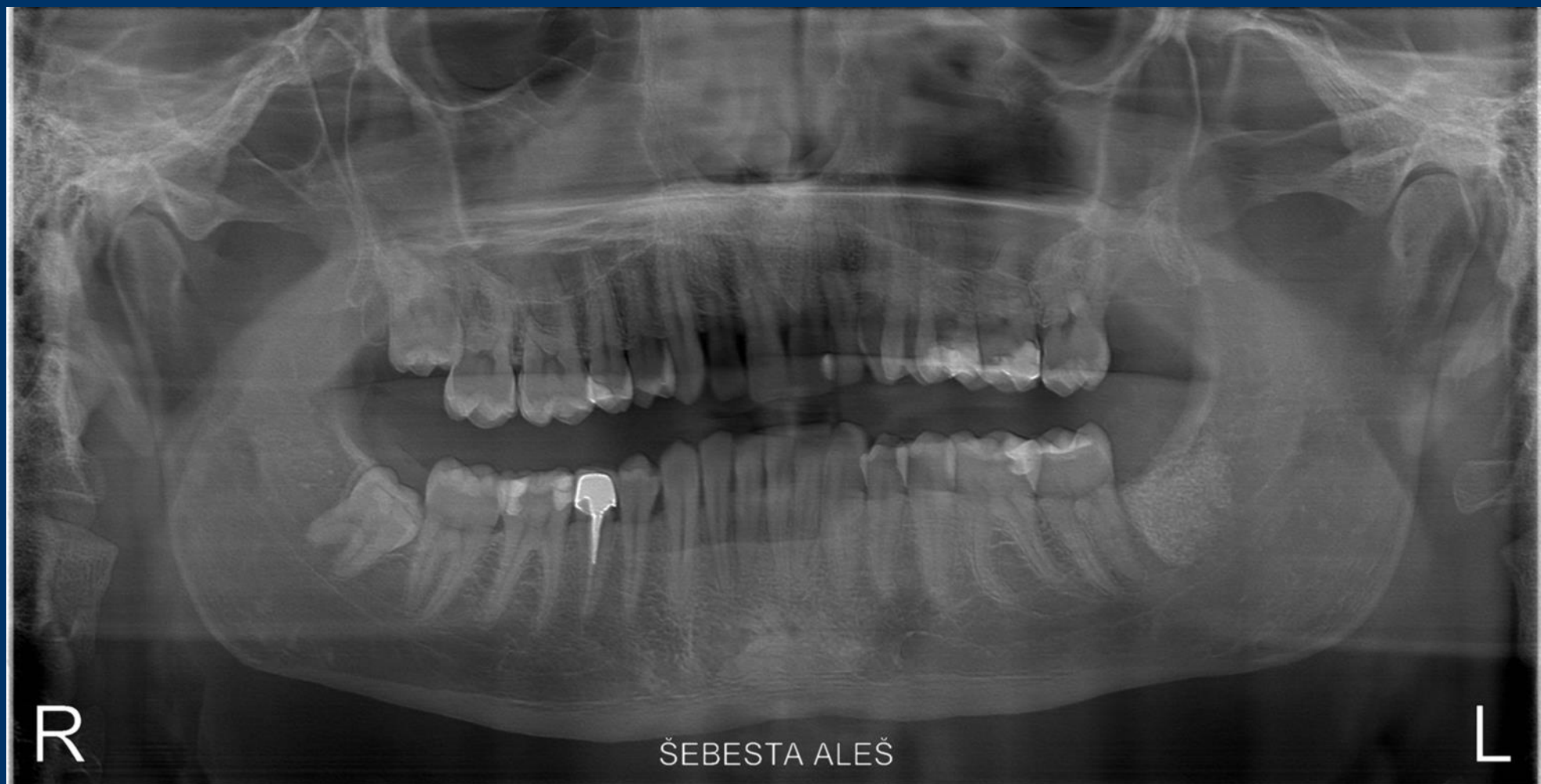

***Chir. extr. 48 + okamžitá augmentace extr. rány
2 - 2017***



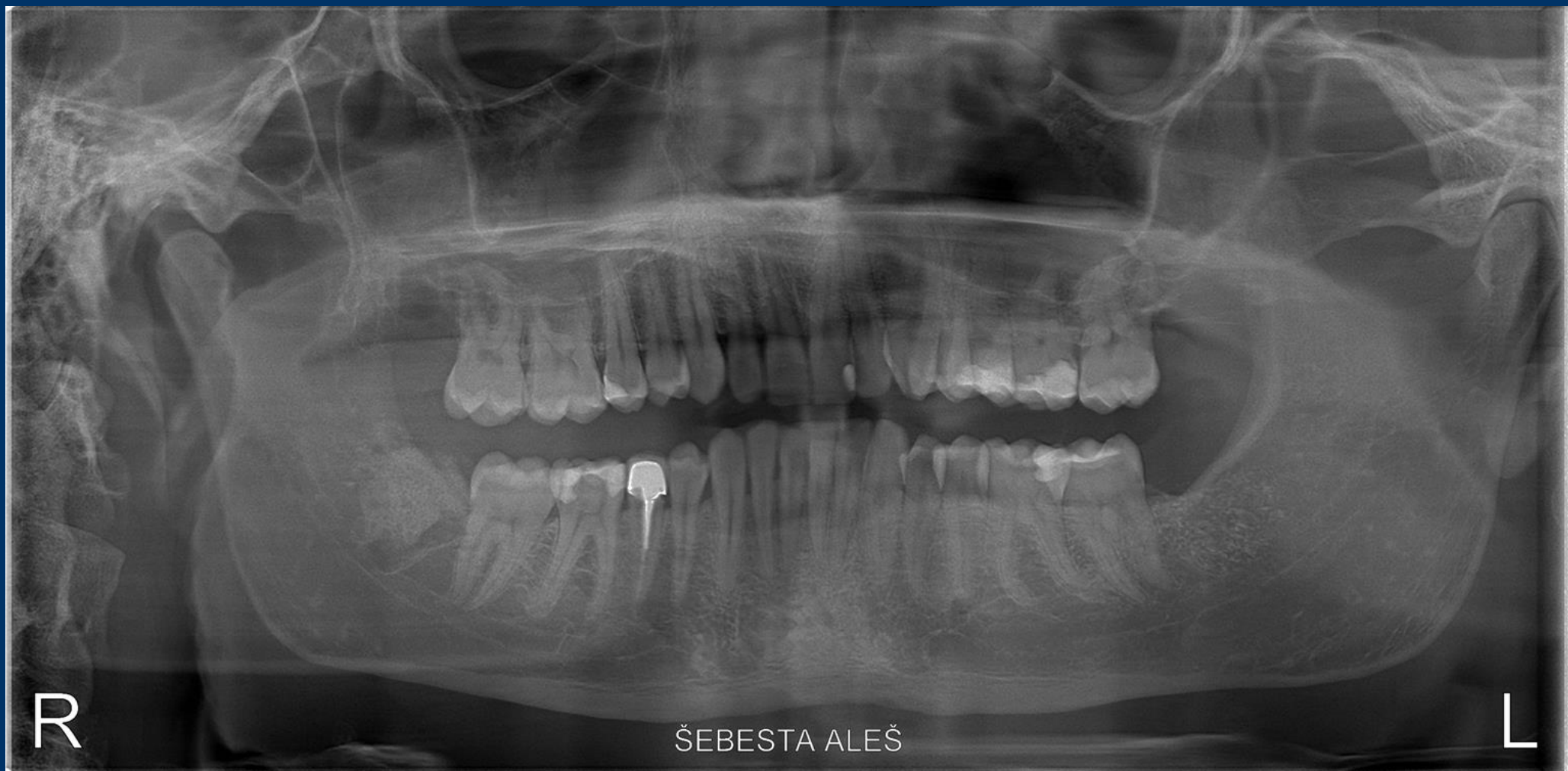

0

Řádek 1

Řádek 2

Řádek 3

Řádek 4

Extrakce 18,28,38,48
9 - 2015



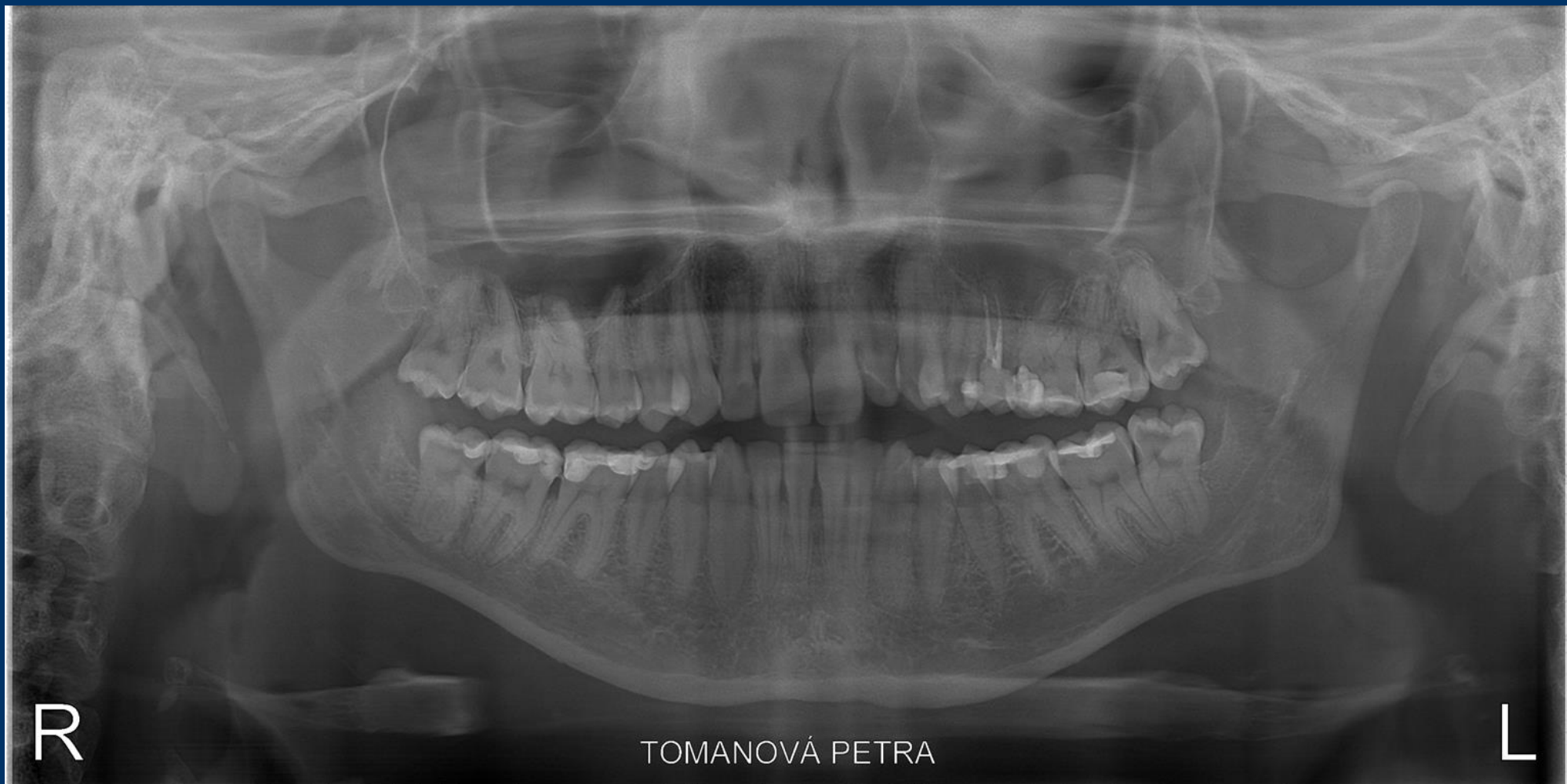

10 -2015



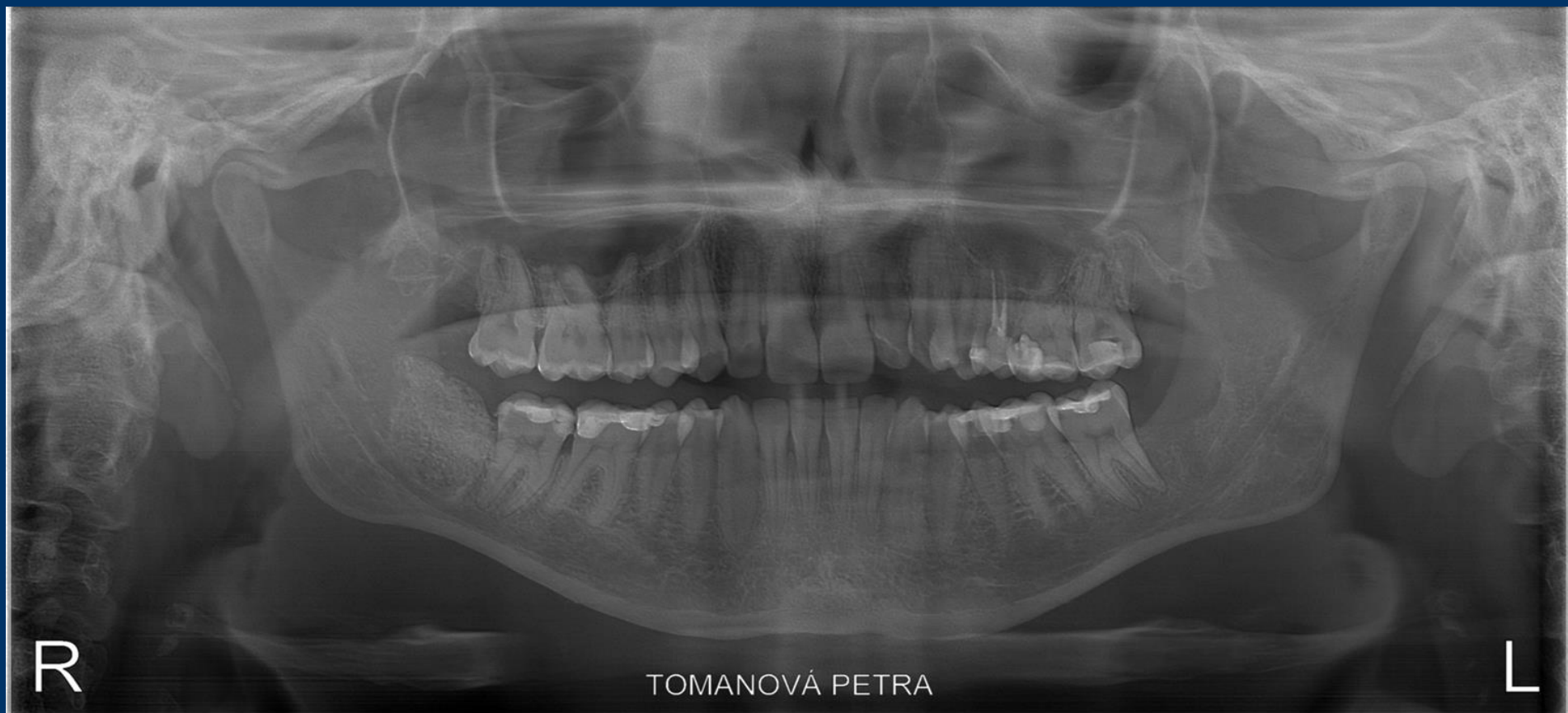

11 – 2015



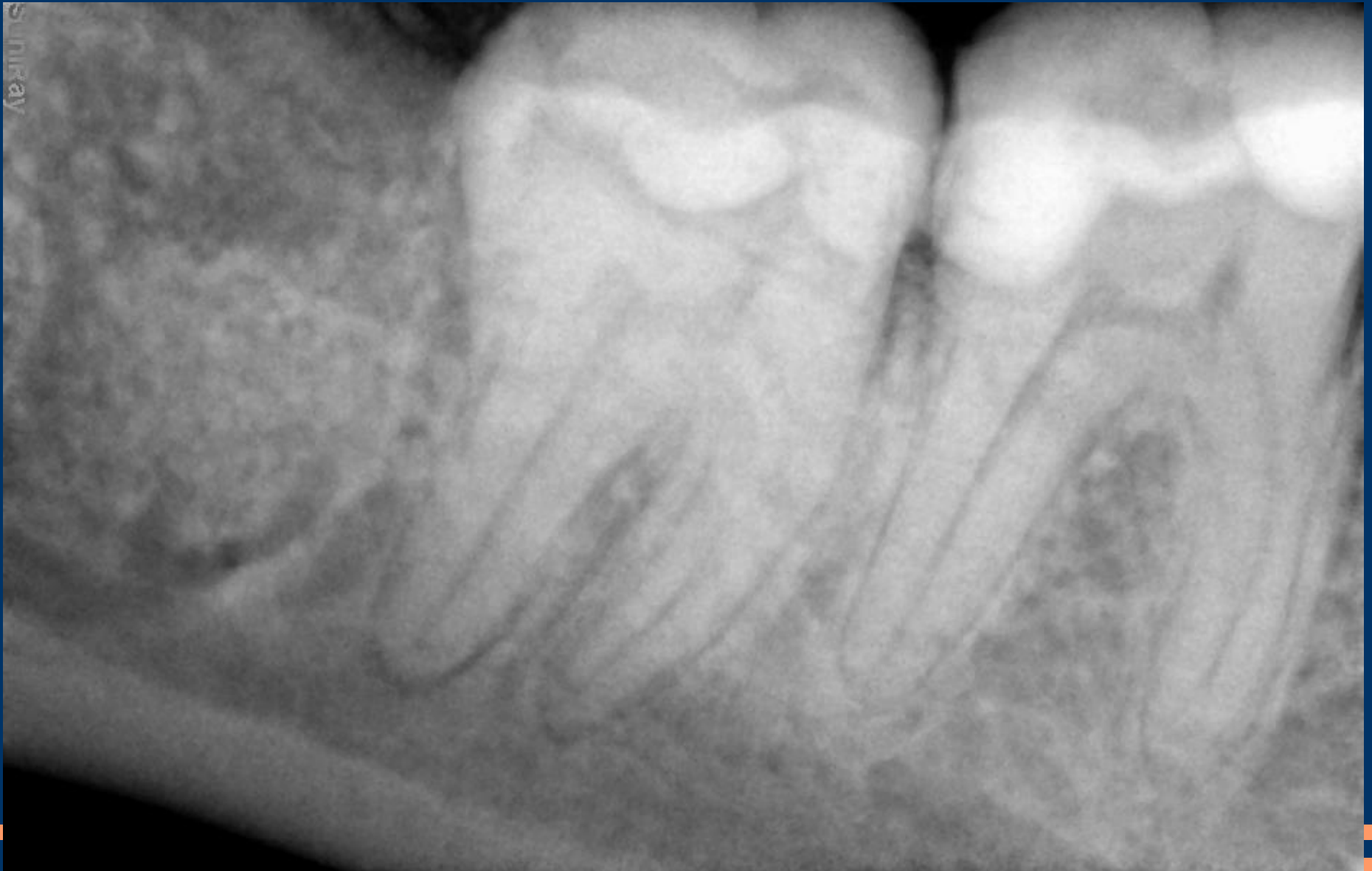

Parovýkony
1 - 2014



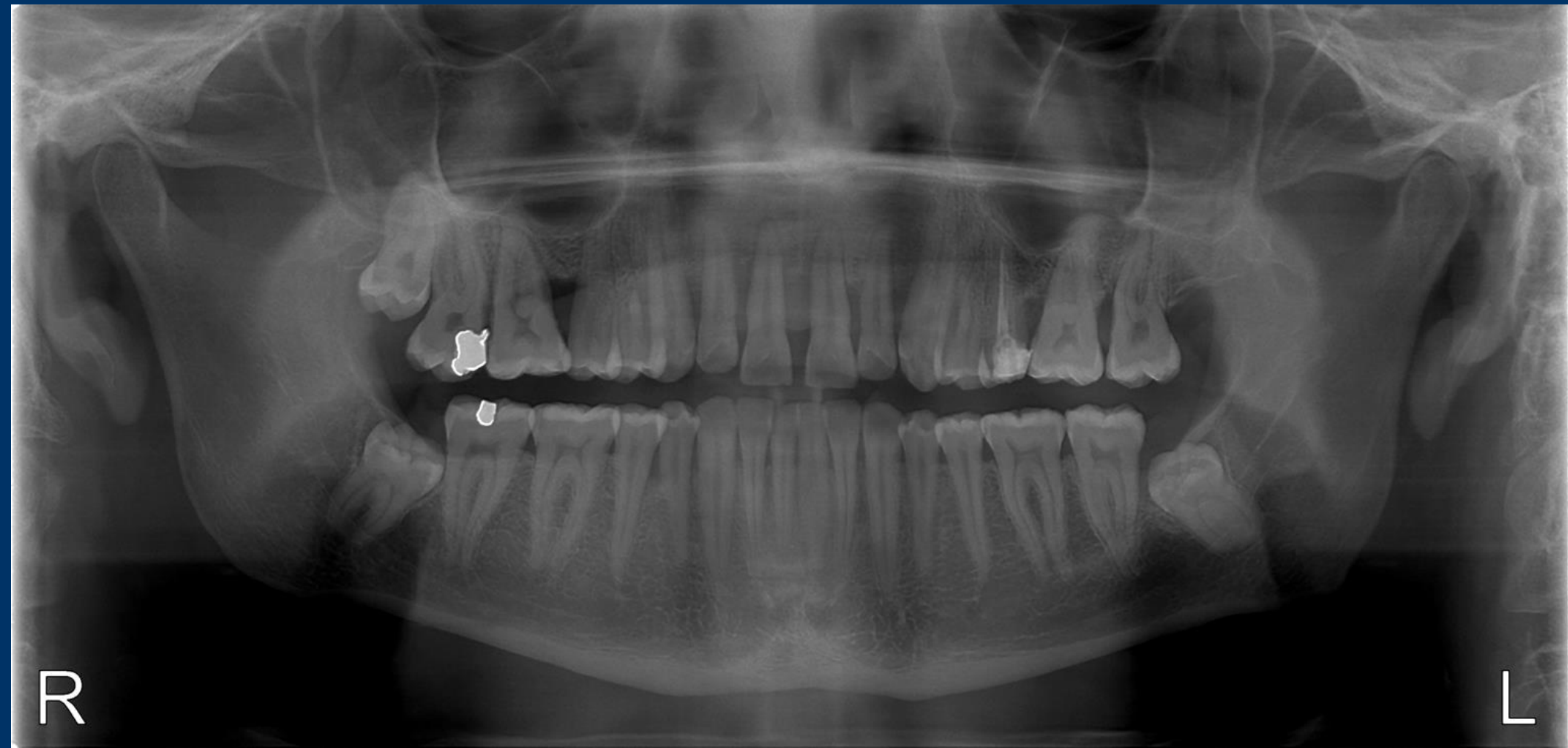

9 - 2015



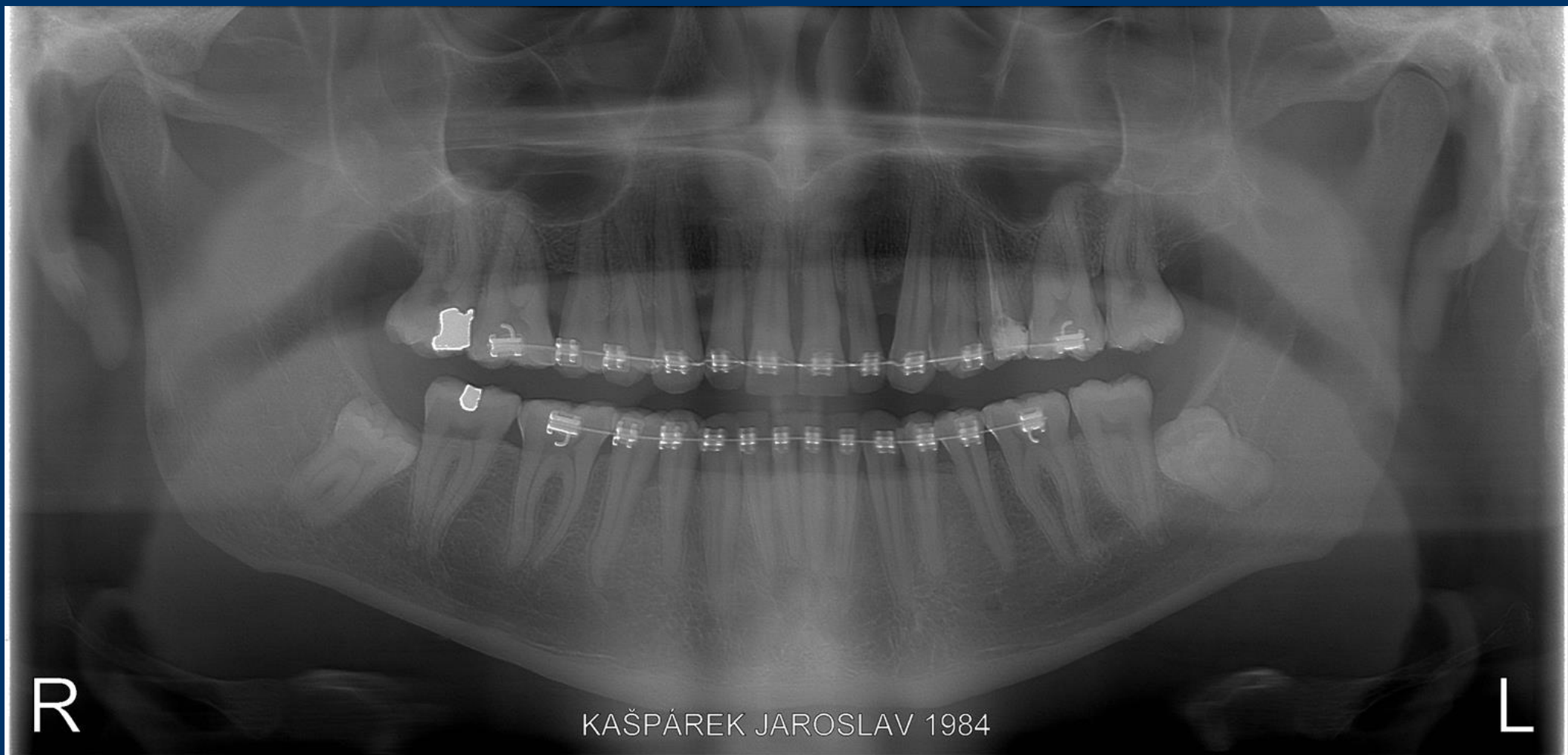

12 - 2015



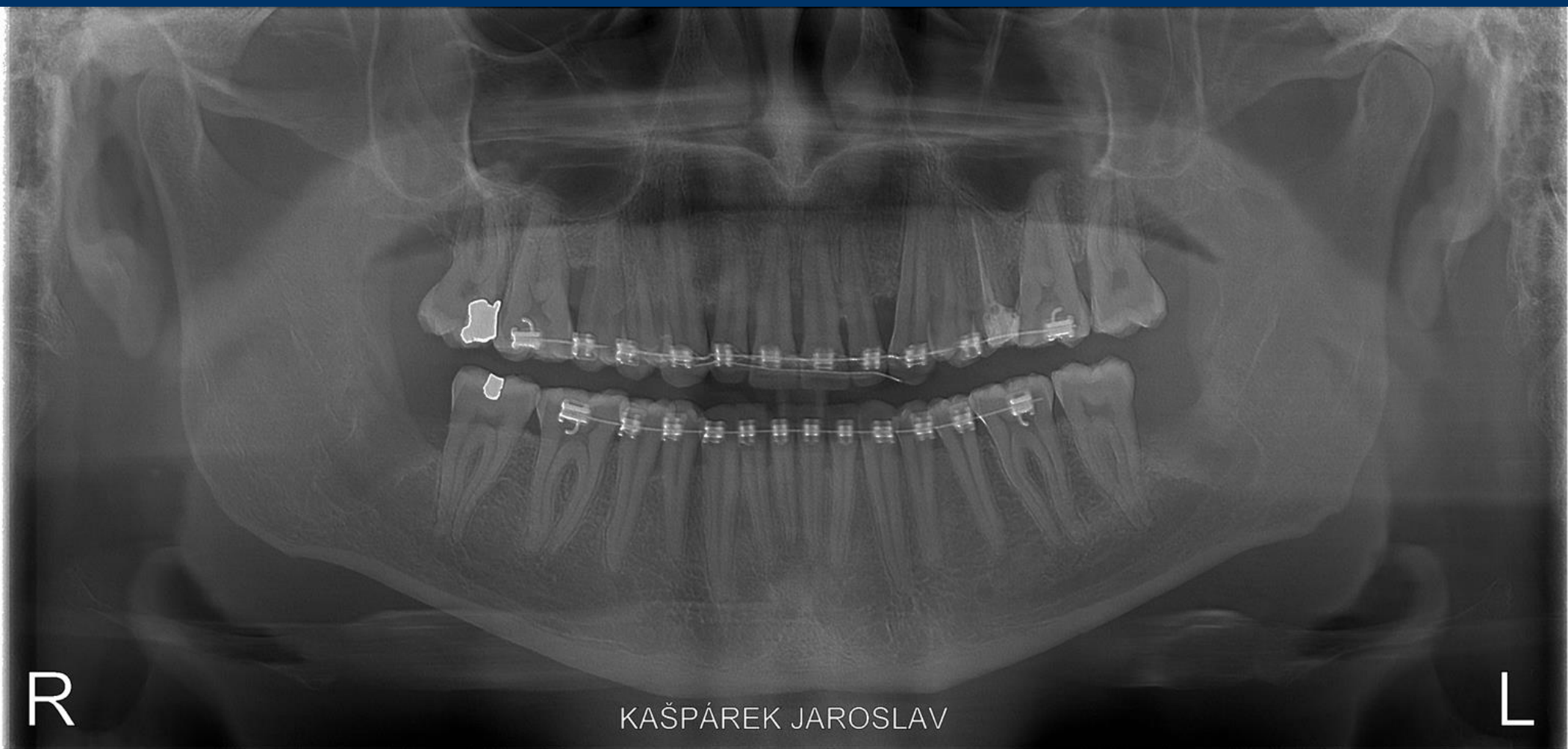

Děkuji za pozornost

